

Федеральное государственное бюджетное образовательное учреждение  
высшего образования «Кубанский государственный медицинский университет»  
Министерства здравоохранения Российской Федерации

**УТВЕРЖДАЮ**

Декан  
стоматологического факультета  
профессор И. М. Быков  
«30» 12 2022 года

**ФОНД ОЦЕНОЧНЫХ СРЕДСТВ  
ГОСУДАРСТВЕННОЙ ИТОГОВОЙ АТТЕСТАЦИИ**

Для специальности: 31.05.03 Стоматология

Форма обучения: очная

Квалификация выпускника: врач-стоматолог общей практики

Курс: 5

Семестр: 10

Краснодар 2022

Фонд оценочных средств (ФОС) составлен в соответствии с требованиями ФГОС ВО по специальности 31.05.03 Стоматология (уровень специалитета), утвержденного приказом Минобрнауки России от 09 февраля 2016 г. № 96 и профессионального стандарта «Врач-стоматолог», утвержденного приказом Министерства труда и социальной защиты Российской Федерации № 277н от 10 мая 2016 г.

### **Разработчики фонда оценочных средств:**

Быков Илья Михайлович, д.м.н., профессор, заведующий кафедрой фундаментальной и клинической биохимии, декан стоматологического факультета

Иващенко Виктория Александровна, к.м.н., ассистент кафедры терапевтической стоматологии, секретарь ГИА по специальности Стоматология

Гайворонская Татьяна Владимировна, д.м.н., профессор, заведующий кафедрой хирургической стоматологии и челюстно-лицевой хирургии

Шафранова Светлана Константиновна, к.м.н., доцент кафедры хирургической стоматологии и челюстно-лицевой хирургии

Адамчик Анатолий Анатольевич, д.м.н., доцент, заведующий кафедрой терапевтической стоматологии

Камышникова Ирина Олеговна, к.м.н., доцент кафедры терапевтической стоматологии

Лапина Наталья Викторовна, д.м.н., профессор, заведующий кафедрой ортопедической стоматологии

Сеферян Карина Геворковна, к.м.н., доцент кафедры ортопедической стоматологии

Митропанова Марина Николаевна, к.м.н., доцент, заведующий кафедрой детской стоматологии, ортодонтии и челюстно-лицевой хирургии

Павловская Ольга Анатольевна, к.м.н., доцент кафедры детской стоматологии, ортодонтии и челюстно-лицевой хирургии

Арутюнов Арминак Валерьевич, д.м.н., доцент, заведующий кафедрой стоматологии общей практики

Фатталъ Руслан Кадерович, к.м.н., доцент кафедры стоматологии общей практики

Линченко Сергей Николаевич, д.м.н., профессор, заведующий кафедрой мобилизационной подготовки здравоохранения и медицины катастроф, председатель методической комиссии стоматологического факультета

**Фонд оценочных средств для проведения государственной итоговой аттестации обучающихся в ходе государственного экзамена.**

Перечень компетенций, освоение которых должно быть проверено в ходе государственного экзамена, представлен в разделе настоящей Программы.

Показатели оценки результатов освоения образовательной программы в ходе государственного экзамена.

Государственный экзамен по специальности 31.05.03 «Стоматология» состоит из трех аттестационных испытаний (этапов), проводимых согласно расписанию.

- **1 этап – проверка уровня освоения практических умений.** Проверяется умение выпускника выполнять объем предстоящей реальной профессиональной деятельности в пределах перечня практических манипуляций государственного образовательного стандарта, утвержденного на федеральном уровне. Данный этап итоговой аттестации проводится на базах аттестации, оснащенных необходимым оборудованием и материалами. Контроль деятельности выпускника и оценка уровня его практической подготовки осуществляется государственной экзаменационной комиссией, в состав которой обязательно входят представители работодателей. Результат проверки практических умений оцениваются по 4-х балльной системе (форма 1, приложение 1 «Положения о государственной итоговой аттестации по.....», утв. Приказом ректора от 24.11.2016 г. № 123): «отлично», «хорошо», «удовлетворительно», «неудовлетворительно». Решение о допуске ко 2 этапу обучающегося, получившего оценку «неудовлетворительно» в каждом отдельном случае принимает государственная экзаменационная комиссия, где решающим является мнение председателя государственной экзаменационной комиссии. Лица, получившие по двум первым этапам аттестации «неудовлетворительно» к третьему этапу (собеседованию) не допускаются.

- **2 этап - оценка умений решать конкретные профессиональные задачи в ходе собеседования.** На этом этапе проводится проверка целостности профессиональной подготовки выпускника, т.е. уровня его компетенции и использования теоретической базы (циклов фундаментальных дисциплин) для решения профессиональных ситуаций. Собеседование проводится на основе решения ситуационных задач обобщенного характера - клинических, фармакологических, этико-деонтологических, разбор больных, выписывание рецептов и т. д. Оценке в данном случае подлежит степень умения выпускника разрабатывать и осуществлять оптимальные решения профессиональных задач на основе интеграции и синтеза содержания дисциплин (модулей), входящих в аттестационное испытание. При проведении итогового собеседования используются ситуационные задачи, разработанные профильными кафедрами. Результаты собеседования оцениваются по 4-х балльной системе: «отлично», «хорошо», «удовлетворительно», «неудовлетворительно» (форма 3, приложение 1 «Положения о государственной итоговой аттестации по.....», утв. Приказом ректора от 24.11.2016 г. № 123).

## **ОЦЕНОЧНЫЕ СРЕДСТВА ДЛЯ ПРОВЕДЕНИЯ ГОСУДАРСТВЕННОЙ ИТОГОВОЙ АТТЕСТАЦИИ**

Комплект материалов для проведения государственной итоговой аттестации (задания для практических умений, тесты, ситуационные задачи) формируется кафедрами, участвующими в реализации образовательной программы, рецензируются (по две рецензии на каждый вид аттестационных материалов), обсуждаются на заседании методической комиссии стоматологического факультета, утверждаются проректором по учебной и воспитательной работе по согласованию с деканом факультета, не позднее, чем за 3 месяца до проведения ГИА.

### **ПЕРЕЧЕНЬ ЗАДАНИЙ ДЛЯ ПРОВЕДЕНИЯ ГОСУДАРСТВЕННОЙ ИТОГОВОЙ АТТЕСТАЦИИ - ПРОВЕРКА УРОВНЯ ОСВОЕНИЯ ПРАКТИЧЕСКИХ УМЕНИЙ**

**КОД КОНТРОЛИРУЕМОЙ КОМПЕТЕНЦИИ:** ОК-1, ОК-4, ОК-5, ОК-7, ОК-8, ОПК-1, ОПК-2, ОПК-4, ОПК-5, ОПК-6, ОПК-8, ОПК-9, ОПК-11, ПК-1, ПК-2, ПК-4, ПК-5, ПК-6, ПК-8, ПК-9, ПК-11, ПК-12, ПК-13, ПК-15, ПК-17, ПК-18, ПК-19, ПК-20.

### **ПЕРЕЧЕНЬ ПРАКТИЧЕСКИХ НАВЫКОВ (УМЕНИЙ) ДЛЯ ВЫПУСКНИКОВ ПО СПЕЦИАЛЬНОСТИ «СТОМАТОЛОГИЯ»**

#### **Терапевтическая стоматология**

**Компетенции:** ОК-1; ОК-4; ОК-5; ОК-7; ОПК-1; ОПК-4; ОПК-5; ОПК-6; ОПК-8; ОПК-11; ПК-1; ПК-5; ПК-6; ПК-8; ПК-9; ПК-11; ПК-12; ПК-18; ПК-20

1. Проводить обследование больных с целью диагностики кариеса, пульпита, периодонтита, некариозных поражений зубов.
2. Определять индекс гигиены полости рта по Федорову-Володкиной, Грину-Вермильону.
3. Описывать рентгенограммы.
4. Определять степени подвижности зубов (I, II, III).
5. Определять вид налета на зубах, зубного камня, его цвет, консистенцию.
6. Определять характер гингивита (острый, хронический, катаральный, гипертрофический, атрофический, язвенный).
7. Определять глубину карманов градуированным зондом.
8. Определять наличие поддесневого зубного камня, выделений из карманов.
9. Определить степень тяжести воспаления пародонта (легкая, средняя, тяжелая).
10. Проводить пробу Шиллера-Писарева для уточнения границ воспаления.
11. Определять папилляро-маргинально-альвеолярный индекс (РМА).
12. Определять пародонтальный индекс (ПИ); индекс КПИ, Леуса.
13. Определять индекс CRITN - индекс потребности в лечении болезней пародонта.
14. Определять индексы КПУ, КПУ + кп.
15. Взять мазок и подготовить его на цитологическое, бактериоскопическое, бактериологическое исследование содержимого кармана.
16. Выполнять пальпацию регионарных лимфатических узлов и мягких тканей челюстно-лицевой области.
17. Пальпация точек Валле.
18. Пальпация слизистой оболочки полости рта.
19. Определять морфологические элементы поражения.

20. Зондировать глубокие язвы, свищи.
21. Проводить пробу Роттера.
22. Проводить люминесцентную диагностику поражений твердых тканей зуба и слизистой полости рта.
23. Определение ЭДС в полости рта.
24. Определение электровозбудимости пульпы зуба.
25. Проводить высушивание и витальное окрашивание эмали с целью выявления кариозных пятен.
26. Назначать и проводить обучение рациональной гигиене полости рта.
27. Подобрать набор инструментов для препарирования зубных тканей.
28. Подобрать набор инструментов для эндодонтической обработки зубных тканей.
29. Подготовить к кюретажу инструментарий, привести его в рабочее состояние.
30. Провести смазку прямого наконечника.
31. Провести смазку углового наконечника.
32. Провести смазку турбинного наконечника.
33. Проводить лечебные мероприятия по реминерализации эмали с целью профилактики и лечения кариеса и некариозных поражений зубов.
34. Проводить пломбирование каналов резорцин-формалиновой смесью.
35. Проводить серебрение твердых тканей зуба.
36. Проводить аппликационное обезболивание с целью безболезненного лечения поражённых твердых тканей зуба и пульпы.
37. Проводить инфильтрационное обезболивание с целью безболезненного лечения пораженных твердых тканей зуба и пульпы.
38. Проводить проводниковое обезболивание с целью безболезненного лечения пораженных твердых тканей зуба и пульпы.
39. Препарировать кариозные полости 1 класса, атипично расположенные полости.
40. Препарировать кариозные полости 2 класса, атипично расположенные полости.
41. Препарировать кариозные полости 3 класса, атипично расположенные полости.
42. Препарировать кариозные полости 4 класса, атипично расположенные полости.
43. Препарировать кариозные полости 5 класса, атипично расположенные полости.
44. Проводить антисептическую обработку и высушивание полостей в твердых тканях зуба.
45. Замешивать материал для временных пломб.
46. Замешивать материал для постоянных пломб.
47. Замешивать материал для пломбирования корневых каналов.
48. Замешивать материал для изолирующих прокладок.
49. Накладывать лечебные и изолирующие прокладки, временные пломбы и повязки, пломбы из цемента (в том числе стеклополиакрилатных).
50. Накладывать пломбы из амальгамы.
51. Накладывать пломбы из полимерных материалов (композитных).
52. Запечатывать интактные фиссуры зубов герметиками.
53. Шлифовать и полировать пломбы.
54. Накладывать пасту для девитализации пульпы.
55. Раскрывать полости всех анатомических групп зубов, трепанировать коронки интактных зубов.
56. Экстирпировать пульпу зуба, удалять распад пульпы из корневого канала.
57. Продемонстрировать использование параппульлярных штифтов.
58. Пломбировать корневые каналы пастами с использованием гуттаперчевых штифтов.
59. Извлекать отломки инструментов из корневого канала.
60. Проводить лечебные мероприятия при поражении слизистой оболочки рта солями серебра.
61. Проводить лечебные манипуляции при перфорации дна и стенок полости зуба.

62. Удалять зубные отложения: налет, над- и поддесневой зубной камень.
63. Полировать зубы после снятия зубных отложений.
64. Проводить аппликации лекарственных препаратов на краевую десну.
65. Промывать карманы с помощью шприца, пульверизатора.
66. Вводить турунды с лекарственными веществами в пародонтальный карман.
67. Рассечь пародонтальный карман при наличии абсцесса.
68. Провести медикаментозную обработку десневых и пародонтальных карманов, кюретаж и гингивотомию.
69. Приготовить и наложить лечебные повязки.
70. Вводить в гипертрофированный десневой сосочек лекарственные вещества с целью склерозирования.
71. Шинировать зубы при патологии пародонта (лигатурное связывание, шины из стекловолоконных шнурков и композитов);
72. Делать инъекции лекарственных веществ в переходную складку;
73. Устранять местные травмирующие факторы.
74. Вводить лекарственные препараты под элементы поражения.
75. Правильно оформить историю болезни и другую медицинскую документацию (направления в др. подразделения и пр.).
76. Выписать рецепт на лекарственный препарат.
77. Выбрать адекватный метод физиотерапии.
78. Подготовить зуб к проведению физиопроцедуры: внутрикорневой электрофорез.

### Ортопедическая стоматология

**Компетенции:** ОПК-6; ОПК-8; ОПК-9; ОПК-11; ПК-1; ПК-2; ПК-6; ПК-8; ПК-9; ПК-20

1. Проводить сбор анамнеза.
2. Составлять план лечения.
3. Заполнять медицинскую документацию.
4. Направлять на дополнительное обследование к врачам-специалистам.
5. Проводить постановку предварительного диагноза пациентам.
6. Проводить постановку окончательного развернутого диагноза пациентам.
7. Проводить диагностику дефектов твердых тканей зубов.
8. Проводить диагностику дефектов и деформаций зубных рядов.
9. Проводить диагностику патологии пародонта.
10. Проводить диагностику полного отсутствия зубов.
11. Проводить лечение дефектов твердых тканей зубов ортопедическими конструкциями.
12. Проводить лечение дефектов и деформаций зубных рядов ортопедическими конструкциями.
13. Проводить лечение патологии пародонта ортопедическими конструкциями.
14. Проводить лечение полного отсутствия зубов ортопедическими конструкциями.

### Хирургическая стоматология и челюстно-лицевая хирургия

**Компетенции:** ОК-1; ОПК-6; ОПК-8; ОПК-9; ОПК-11; ПК-5; ПК-6; ПК-8; ПК-9; ПК-20

1. Проводить выяснение жалоб пациента, их анализ с выявлением характерных для конкретного заболевания.
2. Проводить сбор анамнеза жизни и заболевания.
3. Определять состояние пациента, выявление взаимосвязи с его заболеванием.
4. Проводить осмотр челюстно-лицевой области, изучение состояния кожного

- покрова, его цвета, целостности, изучение конфигурации лица и его изменений, наличие деформаций, состояние мимики, открывание рта.
5. Проводить пальпацию мягких тканей лицевого и мозгового отделов черепа, шеи, костей черепа, определение зон болезненности, наличие подвижности физиологической или патологической, определение флюктуации, определение состояния лимфатических узлов головы и шеи.
  6. Проводить осмотр слизистой оболочки различных отделов полости рта, глотки, языка, выявление участков гиперемии, нарушения целостности, характера саливации, пальпация тканей и органов полости рта, дна полости рта, щек, бимануальную пальпацию.
  7. Проводить инфильтрационную анестезию для операций на мягких тканях и удаления зубов.
  8. Проводить проводниковые методы обезболивания (мандибулярная, ментальная, торусальная, резцовая, инфраорбитальная, туберальная и небная анестезии).
  9. Проводить удаление зубов различных групп щипцами.
  10. Проводить удаление корней зубов элеваторами.
  11. Проводить кюретаж лунок удаленных зубов.
  12. Проводить антисептическую обработку ран в полости рта и на лице.
  13. Осуществлять гемостаз после операций в полости рта и на лице.
  14. Проводить наложение швов на раны в полости рта, ушивание лунок удаленных зубов, тампонирование лунок.
  15. Проводить вскрытие и дренирование поднадкостничных абсцессов.
  16. Проводить вскрытие и дренирование поверхностно расположенных гнойных очагов мягких тканей головы и шеи.
  17. Проводить перевязки после хирургических вмешательств.

#### **Детская стоматология, ортодонтия и челюстно-лицевая хирургия**

**Компетенции:** ОК-4; ОК-5; ОК-7; ОПК-1; ОПК-4; ОПК-5; ОПК-8; ОПК-9; ОПК-11; ПК-1; ПК-2; ПК-4; ПК-6; ПК-8; ПК-11; ПК-15; ПК-17; ПК-20.

1. Вести учетную и отчетную документацию.
2. Выписывать рецепт, в том числе - льготного на наркотические и приравненные к ним препараты.
3. Организовать рабочее место детского стоматолога (с учетом эргономики, правил асептики и антисептики, профилактики гепатита и ВИЧ-инфекции, комплектации лекарственных средств неотложной помощи).
4. Знать организацию приема больных на детском стоматологическом приеме
5. Проводить определение и оценку показателей общего состояния пациента:
6. Измерять артериальное давление
7. Определять частоту дыхания
8. Определять частоту пульса
9. Определять реакцию зрачков на свет
10. Владеть методикой чтения рентгенограмм
11. Проводить промывание глаз
12. Проводить подкожную, внутрикожную инъекции
13. Проводить внутримышечную инъекцию
14. Проводить внутривенную инъекцию
15. Проводить остановку наружного кровотечения
16. Владеть методами проведения искусственного дыхания
17. Проводить закрытый массаж сердца
18. Оказывать помощь при обмороке, коллапсе
19. Оказывать помощь при шоке разного генеза

20. Оказывать помощь при электротравме
21. Оказывать помощь при ожоге, тепловом ударе
22. Оказывать помощь при отморожении
23. Оказывать помощь при отравлении
24. Оказывать помощь при остром нарушении мозгового кровообращения
25. Оказывать помощь при эпилептическом припадке
26. Оказывать помощь при приступе бронхиальной астмы
27. Оказывать помощь при аллергической реакции
28. Оказывать помощь при асфиксии
29. Оказывать помощь при укусах животными, змеями, насекомыми
30. Оказывать помощь при приступе почечной колики
31. Оказывать помощь при гипертоническом кризе
32. Оказывать помощь при диабетической коме
33. Проводить урок гигиены полости рта
34. Проводить профессиональную гигиену полости рта, удаление над- и поддесневых зубных отложений
35. Проводить выбор адекватных средств гигиены полости рта
36. Выполнять осмотр, пальпацию мягких тканей, лимфатических узлов и костей лицевого скелета
37. Проводить зондирование десневого желобка
38. Проводить зондирование пародонтального кармана
39. Проводить зондирование кариозной полости, полости зуба
40. Определять степень подвижности зуба
41. Проводить перкуссию зуба
42. Проводить термодиагностику
43. Проводить электроодонтодиагностику
44. Проводить взятие материала для цитологического, бактериологического, патогистологического исследований
45. Проводить шлифование пятен на эмали зуба
46. Проводить реминерализующую терапию эмали зуба
47. Уметь наносить раствор фторида натрия, фторлака на зубы
48. Проводить герметизацию фиссуры зуба
49. Препарировать кариозную полость
50. Готовить и накладывать лечебную прокладку
51. Готовить и накладывать изолирующую прокладку
52. Проводить наложение временной пломбы
53. Проводить пломбирование кариозной полости цементами
54. Проводить пломбирование кариозной полости композитным пломбировочным материалом (порошок-жидкость)
55. Проводить пломбирование кариозной полости композитным пломбировочным материалом (паста-паста)
56. Проводить пломбирование кариозной полости фотополимеризующимся композитным пломбировочным материалом
57. Проводить пломбирование кариозной полости компомером
58. Проводить шлифование и полирование пломб
59. Проводить инфильтрационное обезболивание
60. Проводить проводниковое обезболивание
61. Проводить аппликационное обезболивание
62. Проводить интралигаментарную анестезию
63. Проводить орошения, аппликации лекарственных средств и инъекции препаратов при заболеваниях слизистой оболочки полости рта
64. Проводить наложение некротизирующей или мумифицирующей пасты

65. Выполнять раскрытие и формирование полости зуба
66. Выполнять удаление коронковой пульпы
67. Выполнять удаление коневой пульпы
68. Определять длину корневых каналов
69. Проводить инструментальную и антисептическую обработку корневых каналов
70. Выполнять пломбирование корневых каналов различными материалами
71. Демонстрировать использование парапульпарных штифтов
72. Выполнять осмотр, пальпацию мягких тканей, лимфатических узлов, слюнных желез, костей лицевого скелета, ВНЧС
73. Проводить удаление временных и постоянных зубов с помощью щипцов
74. Проводить удаление постоянных зубов с помощью элеваторов
75. Оформлять ортодонтическую карту
76. Уметь оценить общее физическое развитие
77. Оценивать форму, симметрию, пропорциональность лица (анфас, профиль)
78. Определять аномалии отдельных зубов
79. Определять аномалии положения зубов
80. Определять аномалии формы зубных дуг
81. Определять центральную окклюзию, вид прикуса по критериям Энгля, Эндрюса
82. Выполнять диагностические пробы по Л.В.Ильиной-Маркосян
83. Выполнять диагностические пробы по Eschler-Bittner.
84. Определять тип движения нижней челюсти.
85. Определять произношение звуков.
86. Определять тип дыхания.
87. Определять тип глотания.
88. Определять размеры коронок зубов.
89. Определять длину зубного ряда по Nanse.
90. Определять ширину зубного ряда по Pont.
91. Определять длину переднего отдела зубной дуги по Korkhaus.
92. Проводить сегментарный анализ зубных дуг по Gerlach с учетом индекса Tonpi.
93. Определять мезиодистальное смещение зубов по Schmuth.
94. Проводить описание и интерпретацию дентальной рентгенограммы.
95. Проводить описание и интерпретацию ортопантомограммы.
96. Формулировать диагноз (последовательность, объем).
97. Обучать пациента миогимнастике.
98. Получать оттиски челюстей альгинатной массой.
99. Изготавливать гипсовые модели челюстей.
100. Определять конструктивный прикус.
101. Проводить активацию элементов ортодонтической конструкции.
102. Проводить снятие ортодонтической коронки, кольца.
103. Проводить избирательное шлифование зубов после ортодонтического лечения.

### Профилактика и коммунальная стоматология

**Компетенции:** ОПК-2; ОПК-4; ОПК-6; ОПК-8; ОПК-9; ОПК-11; ПК-1; ПК-2; ПК-4; ПК-5; ПК-6; ПК-8; ПК-9; ПК-12; ПК-13; ПК-20.

1. Проводить стоматологический осмотр пациента и оформление амбулаторной карты с зубной формулой;
2. Определять состояние твердых тканей зубов и интенсивности кариеса с помощью индексов КПУ, КППУ, кп, кпп и КПУ+кпп;
3. Определять распространенность стоматологических заболеваний в группе обследованных;

4. Определять гигиеническое состояние полости рта с применением индексов (Федорова – Володкиной, Федорова – Володкиной в модификации Пахомова, Грина-Вермильона, ВОЗ, эффективности гигиены (РНР);
5. Выполнять различные методы профессиональной гигиены полости рта (ручной и аппаратный) при различных клинических ситуациях;
6. Осуществлять индивидуальный подбор средств гигиены полости рта пациенту в зависимости от возраста и состояния полости рта;
7. Обучать методам чистки зубов детей и взрослых;
8. Проводить контролируруемую чистку зубов;
9. Проводить диагностику и дифференциальную диагностику начальных форм кариеса и некариозных поражений;
10. Проводить реминерализующую терапию с применением различных средств (лаки, гели, пенки, растворы, эмаль-герметизирующий ликвид);
11. Проводить лечение начальных форм кариеса различными методами;
12. Проводить лечение истинной гиперестезии различными методами;
13. Проводить лечение катарального гингивита;
14. Проводить герметизацию фиссур зубов различными герметиками;
15. Проводить беседы (индивидуальные, групповые), лекции с различным контингентом населения по предупреждению возникновения и развития стоматологических заболеваний;
16. Проводить "уроки здоровья" в организованных детских и взрослых коллективах;
17. Проводить разработку материалов по стоматологическому просвещению.

### КРИТЕРИЙ ОЦЕНКИ ПРАКТИЧЕСКИХ НАВЫКОВ

| Отлично                                                                                                                                               | Хорошо                                                                                                                                                                                                              | Удовлетворительно                                                                                                                                                                    | Неудовлетворительно                                                                                                     |
|-------------------------------------------------------------------------------------------------------------------------------------------------------|---------------------------------------------------------------------------------------------------------------------------------------------------------------------------------------------------------------------|--------------------------------------------------------------------------------------------------------------------------------------------------------------------------------------|-------------------------------------------------------------------------------------------------------------------------|
| Знает в полном объеме, умеет объяснить манипуляцию, профессионально ориентируется, знает показания к проведению, самостоятельно выполняет манипуляцию | Знает в полном объеме, умеет объяснить манипуляцию, профессионально ориентируется, знает показания к проведению. Выполняет манипуляцию (исследование, процедуры и т.п.) под контролем преподавателя (мед.персонала) | Знает в полном объеме, умеет объяснить манипуляцию, профессионально ориентируется, знает показания к проведению. Участвует в выполнении манипуляции (исследовании, процедуры и т.п.) | Не имеет представления и не умеет объяснить манипуляцию, профессионально ориентироваться, знать показания к проведению. |

### ПРИМЕРЫ СИТУАЦИОННЫХ ЗАДАЧ ДЛЯ ПРОВЕДЕНИЯ ГОСУДАРСТВЕННОЙ ИТОГОВОЙ АТТЕСТАЦИИ - ОЦЕНКА УМЕНИЙ РЕШАТЬ КОНКРЕТНЫЕ ПРОФЕССИОНАЛЬНЫЕ ЗАДАЧИ В ХОДЕ СОБЕСЕДОВАНИЯ

**КОД КОНТРОЛИРУЕМОЙ КОМПЕТЕНЦИИ:** ОК-1, ОК-2, ОК-3, ОК-4, ОК-5, ОК-6, ОК-7, ОК-8, ОПК-1, ОПК-2, ОПК-3, ОПК-4, ОПК-5, ОПК-6, ОПК-7, ОПК-8, ОПК-9, ОПК-10, ОПК-11, ПК-1, ПК-2, ПК-3, ПК-4, ПК-5, ПК-6, ПК-7, ПК-8, ПК-9, ПК-10, ПК-11, ПК-12, ПК-13, ПК-14, ПК-15, ПК-16, ПК-17, ПК-18, ПК-19, ПК-20.

# ПРИМЕРЫ СИТУАЦИОННЫХ ЗАДАЧ ДЛЯ ВЫПУСКНИКОВ ПО СПЕЦИАЛЬНОСТИ «СТОМАТОЛОГИЯ»

## СИТУАЦИОННАЯ ЗАДАЧА № 1

Родители ребенка М. 15 лет обратились в клинику детской стоматологии с жалобами на изменение цвета зубов 1.1; 2.1 и боли от химических и термических раздражителей, а также болезненные «ранки» на языке.

**Анамнез болезни:** Появились изменения внешнего вида зубов 1.1;2.1 отмечается около 3-4 месяцев назад, боли впервые появились 1,5 месяца назад, от холодной пищи, проходят через несколько секунд после устранения раздражителя, на языке подобные изменения появляются 1-2 раза в год.

**Анамнез жизни:** Ребенок родился доношенным, беременность протекала без осложнений, находился на смешанном вскармливании. С дошкольного возраста наблюдается у гастроэнтеролога. Имеет дефицит массы тела.

**Объективно:** Конфигурация лица не нарушена. Кожный покров без видимых патологических изменений. Пальпация регионарных лимфатических узлов безболезненная, лимфатические узлы в размере не увеличены. Лицевой профиль прямой, гнатический вогнутый. Вертикальный тип роста. Диспропорция лица за счет удлинения нижней трети. Открывание рта свободное, безболезненное, движение суставных головок нижней челюсти плавные, параллельные. Дыхание смешанное. Красная кайма губ сухая.

В полости рта: на апроксимальных поверхностях зубов 1.1;2.1 имеются глубокие кариозные полости с неровными краями, заполненные сухим, плотным дентином темно-коричневого цвета. ЭОД=10 мкА. Зондирование безболезненное, перкуссия отрицательная. На спинке языка эрозии округлой формы. Мезиальный щечный бугор верхнего первого моляра располагается в межбугорковой ямке нижнего первого моляра, резцовая дизокклюзия, сужение и укорочение зубных дуг, скученность. В подъязычной области слева определяется образование до 1,5 см в диаметре, округлой формы, безболезненное, подвижное, не спаянное с подлежащими тканями, слюна из Вартоновых протоков выделяется. При глотании образование смещается. На диагностических моделях челюстей определяется сужение верхнего и нижнего зубного ряда по методу Пона в области премоляров на 5 мм и моляров на 3 мм. Длина передних отрезков зубных дуг по методу Кархауза уменьшена на 5 мм на верхней челюсти и на 3 мм на нижней челюсти. Длина зубных дуг по методу Нансе на верхней челюсти уменьшена на 8 мм и на нижней челюсти на 4 мм.

Результаты ТРГ в боковой проекции:

1. Угол SNA уменьшен и составляет 79,1°
2. Угол SNB составляет 89,4°
3. Длина Sna-Snp укорочена на 3 мм
4. Угол I увеличен и составляет 90°
5. Угол H составляет 90°

Зубная формула:

| П  |    |    |    |    |    | С  | С  |    |    |    |    |    |    |
|----|----|----|----|----|----|----|----|----|----|----|----|----|----|
| 17 | 16 | 55 | 54 | 53 | 12 | 11 | 21 | 22 | 63 | 64 | 65 | 26 | 27 |
| 47 | 46 | 85 | 84 | 33 | 42 | 41 | 31 | 32 | 73 | 74 | 75 | 36 | 37 |
| П  |    |    |    |    |    |    |    | П  |    |    |    |    |    |

КПУ=5

Задание:

1. Поставить предварительный диагноз.
2. Определить дополнительные методы обследования.
3. Поставить окончательный диагноз.
4. Составить план лечения.

Приложение: фотографии лица, фотографии зубных рядов, ОПТГ.

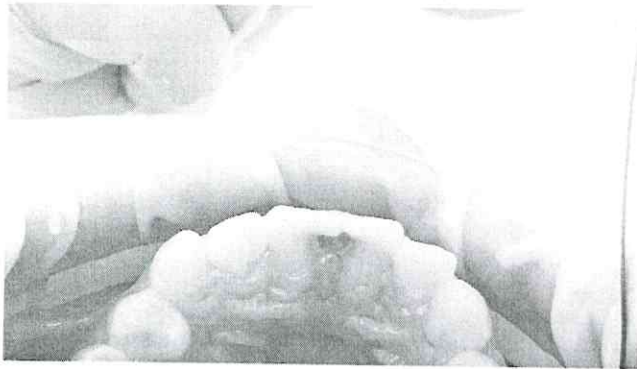

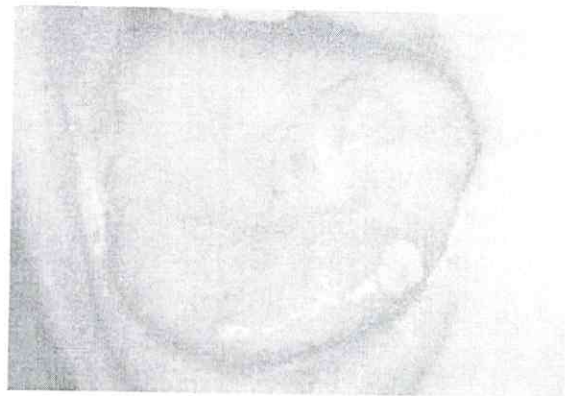

Hammert M., 15.10.19





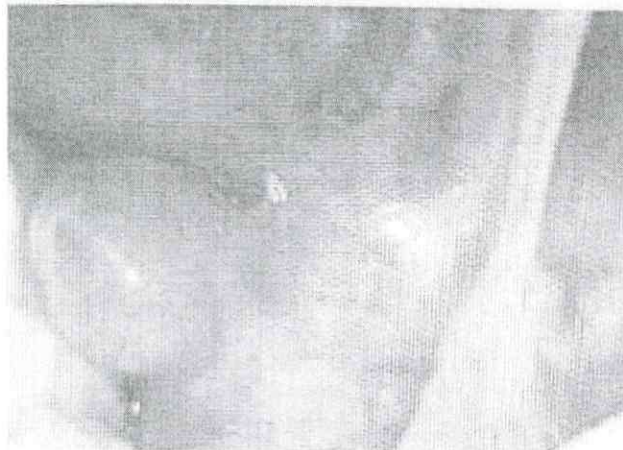

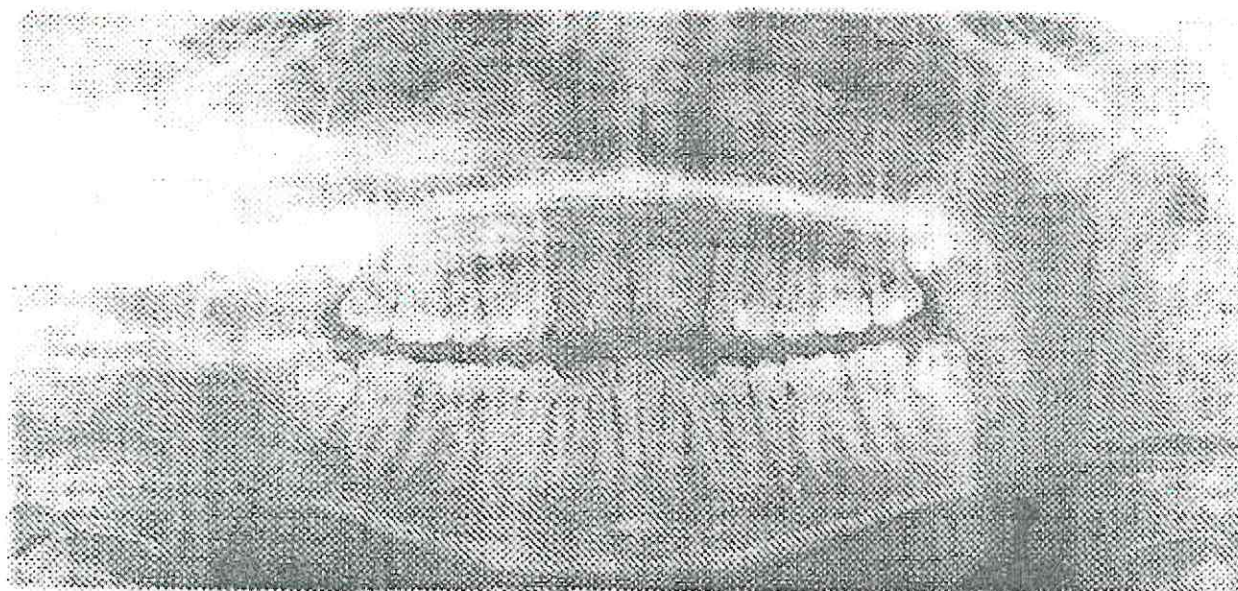

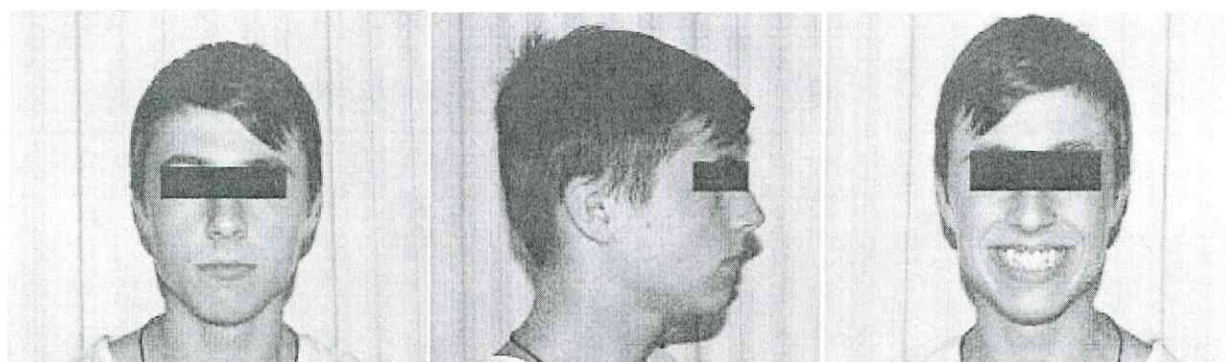

Пациент М., 15 лет



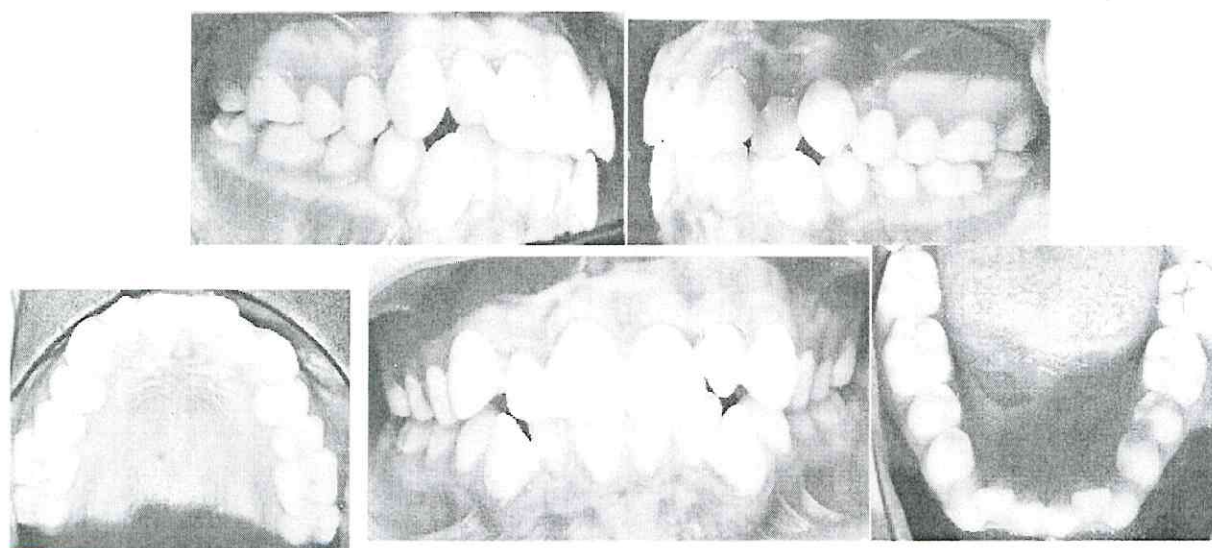

Пациент М., 15 лет

## СИТУАЦИОННАЯ ЗАДАЧА № 2

Пациентка Т., 14 лет, обратилась с жалобами на боли в области верхней челюсти и наличие образования на нёбе. Ранее ортодонтическое лечение не проводилось.

**Анамнез болезни:** 36 зуб 3 года назад лечили по поводу кариеса. Образование на нёбе со слов матери и ребенка появилось 2 месяца назад, росло медленно. Обратились в поликлинику по месту жительства, где был поставлен диагноз «палатинальный абсцесс» и под местной анестезией произведено вскрытие, получена кровь.

**Анамнез жизни:** Аллергическую реакцию на медицинские препараты отрицает.

**Объективно:** Конфигурация лица не нарушена. Губы сомкнуты полностью, правильно. Открывание рта полное, свободное, безболезненное. При пальпации и аускультации области височно-нижнечелюстных суставов хруст и щёлканье не выявлены. Поднижнечелюстные лимфоузлы пальпируются с обеих сторон: одиночные, до 5,0 мм в диаметре, мягко-эластической консистенции, безболезненные, легко смещаемые на край нижней челюсти. Слизистая оболочка десны и щёк влажная, бледно-розовая. Глубина преддверия полости рта 7,0 мм. В переднем отделе твёрдого неба имеется новообразование округлой формы, с плотно-эластической консистенции, с участками буро-синюшного цвета, при пальпации слабоболезненное. Размеры около 1,5 см в диаметре, возвышается над слизистой оболочкой на 0,5 см, поверхность бугристая, в центре имеется эрозия, основание соответствует диаметру новообразования. На момент осмотра не кровоточит.

Зубная формула:

|    |    |    |    |    |    |    |  |    |    |    |    |    |    |    |
|----|----|----|----|----|----|----|--|----|----|----|----|----|----|----|
| 17 | 16 | 15 | 14 | 13 | 12 | 11 |  | 21 | 22 | 23 | 24 | 25 | 26 | 27 |
| 47 | 46 | 45 | 44 | 43 | 42 | 41 |  | 31 | 32 | 33 | 34 | 35 | 36 | 37 |
|    |    |    |    |    |    |    |  | Pt |    |    |    |    |    |    |

Мезиально-щечные бугры верхних первых постоянных моляров смыкаются с межбугорковой поперечной фиссурой одноименных антагонистов, глубина режцового перекрытия равна 1/2 высоты клинической коронки нижних резцов. Тесное положение резцов, 11,21 наклонены вестибулярно, тортопозиция 12;22. На 36 – обширная кариозная полость, заполненная остатками пищи и размягченным дентином. Полость зуба вскрыта, зондирование безболезненно, перкуссия безболезненна. ЭОД = 100.

ГИ (по Федорову-Володкиной) = 2,3. 36 зуб изменен в цвете. На рентгенограмме: в области корней 36 имеются очаги разрежения костной ткани неправильной формы. На диагностических моделях челюстей по методу Пона определяется сужение зубных дуг в области премоляров – 2,0 мм. Соотношение ширины коронок резцов по методу Тона равно 1,42. По методу Коркхауза удлинение переднего отрезка верхней на 2,0 мм и укорочение нижней зубной дуги на 2,0 мм. По методу Шмутта линия RPT проходит дистальнее середины верхних клыков. Результаты рентгенпрофилометрии головы:  $\angle SNA = 85^\circ$ ,  $\angle H = 90^\circ$ ,  $\angle B = 24^\circ$ ,  $\angle T = 12^\circ$ .

Задание:

1. Поставить предварительный диагноз.
2. Определить дополнительные методы обследования.
3. Поставить окончательный диагноз.
4. Составить план лечения.

Приложение: фотографии лица, диагностические модели челюстей, КТ, рентгенограмма зуба 36.



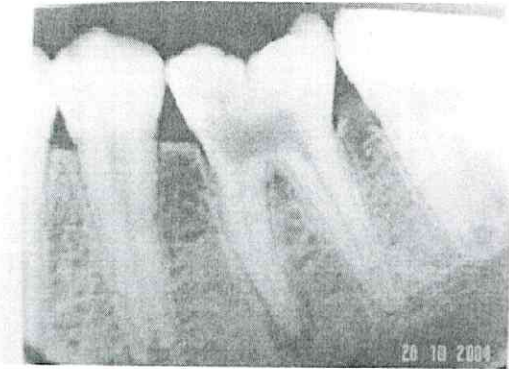

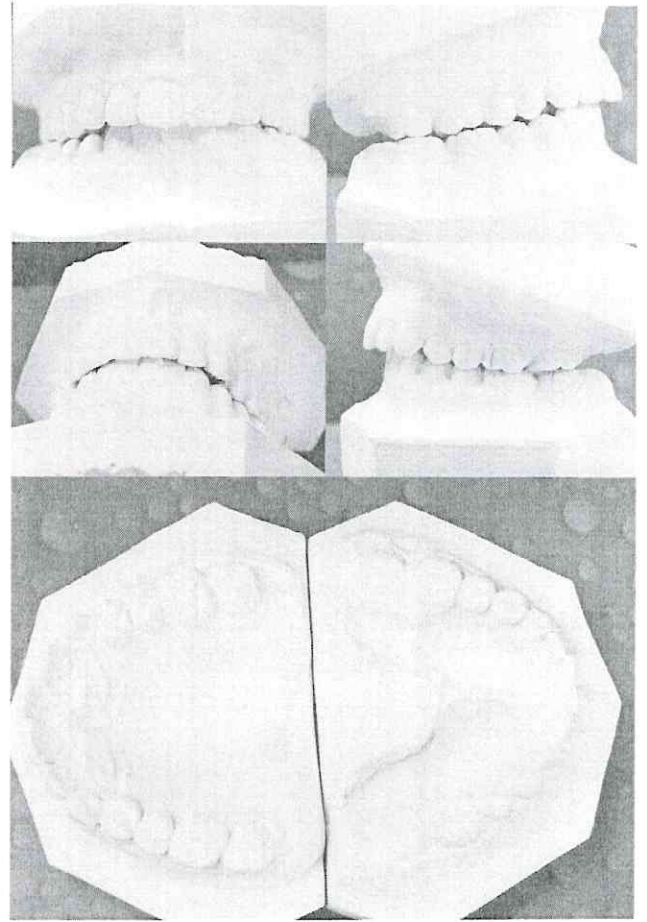

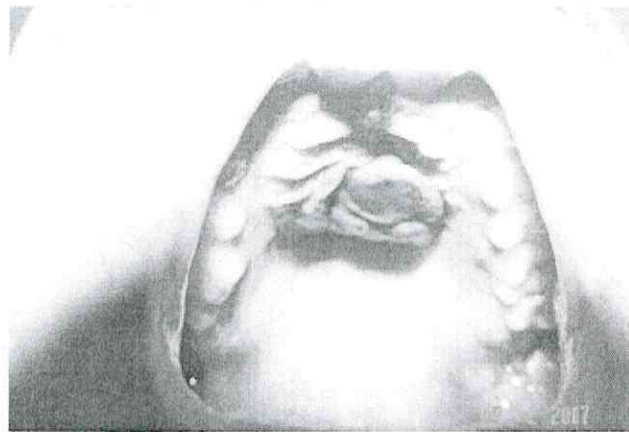

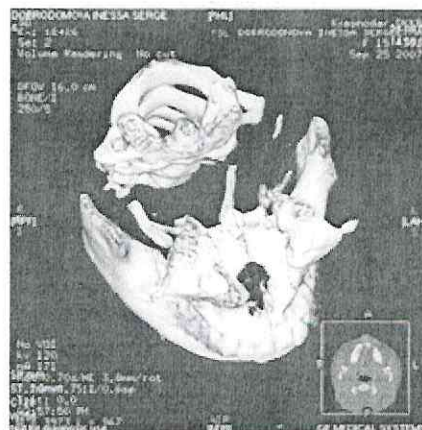

### СИТУАЦИОННАЯ ЗАДАЧА № 3

Больной Н., 40 лет, жалуется на боли в полости рта при приеме пищи, при разговоре, на периодическое появление эрозий, заживающих в течении 10-12 дней, наличие припухлости в области верхнего отдела шеи справа, на отсутствие боковых зубов на верхней и нижней челюстях, нарушение функции жевания, эстетический недостаток.

Заболел в 13 лет. Элементы появлялись 1 раз в 2 года. В последние 2-3 года они начали появляться чаще, примерно 1 раз в год. К врачам обращался. Полоскал полость рта отварами трав, что приводило к некоторому облегчению. Из общего лечения назначались противогрибковые препараты и антибиотики. Никакого улучшения от их применения не было. Последний год эрозии возникают практически постоянно. Припухлость в области верхнего отдела шеи появилась около 7 лет назад, отмечает постепенное увеличение ее в размерах. Зубы удалял в течении 15 лет по поводу осложнений кариеса. Последнее удаление зуба было 1 месяц назад. Общее состояние не страдает. Отмечает периодическую боль в эпигастрии, метеоризм, запоры.

Конфигурация лица не изменена. В области верхней трети шеи справа имеется припухлость, кожа над ней в цвете не изменена, в складку собирается. Пальпаторно определяется округло-овальной формы опухолевидное образование, особенно хорошо контурируемое при повороте головы влево, с четкими границами, расположенное спереди от кивательной мышцы размерами 7 x 3 см, эластической консистенции, безболезненное, несколько подвижное, с кожей не спаянное.

|    |    |    |    |    |    |    |    |    |    |    |    |    |    |    |    |   |   |
|----|----|----|----|----|----|----|----|----|----|----|----|----|----|----|----|---|---|
|    |    |    |    | I  | I  | I  | I  | I  | I  | I  |    |    |    |    |    |   |   |
| 0  | 0  | 0  | 0  |    |    |    |    |    |    |    |    |    | 0  | 0  | 0  | 0 | 0 |
| 18 | 17 | 16 | 15 | 14 | 13 | 12 | 11 | 21 | 22 | 23 | 24 | 25 | 26 | 27 | 28 |   |   |
| 48 | 47 | 46 | 45 | 44 | 43 | 42 | 41 | 31 | 32 | 33 | 34 | 35 | 36 | 37 | 38 |   |   |
| 0  | π  | 0  | π  |    |    |    |    |    |    |    |    |    | 0  | 0  | 0  | 0 |   |
|    |    |    |    | I  | I  | I  | I  | I  | I  | I  | I  |    |    |    |    |   |   |

Слизистая полости рта бледно-розового цвета, влажная, на зубах нижней челюсти обильные отложения мягкого зубного налета. Язык обложен, на кончике языка слева определяется эрозия округлой формы, размером 0,5 x 0,7 см, покрытая сероватым налетом, окруженная венчиком гиперемии, резко болезненная при пальпации. Региональные лимфатические узлы не увеличены.

Перкуссия зубов безболезненная. Соотношение альвеолярных отростков по типу прямого прикуса.

При цитологическом исследовании пунктата новообразования определяется оксифильная мелкозернистая масса с элементами многослойного плоского эпителия, значительным количеством лимфоцитов и кристаллами холестерина.

**Задание:**

1. Поставьте предварительный диагноз.
2. Определите дополнительные методы исследования.
3. Проведите дифференциальный диагноз и поставьте окончательный диагноз.
4. Наметьте план лечения и реабилитационные мероприятия.



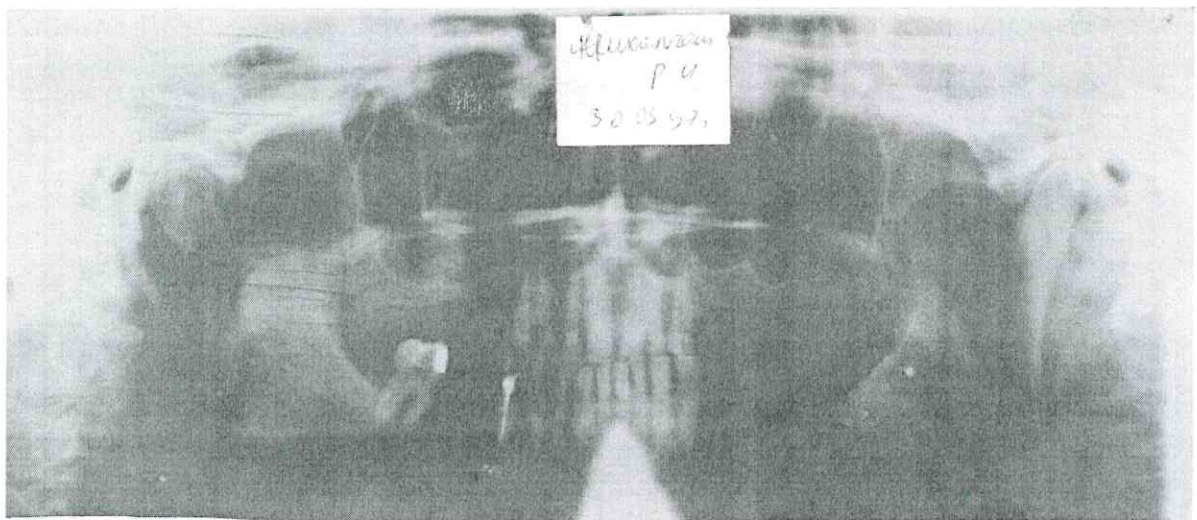

Осложнения болезни (отделение)

Дата \_\_\_\_\_ Фамилия, имя, отчество \_\_\_\_\_

№ истории болезни: \_\_\_\_\_ Подпись врача \_\_\_\_\_

### ПАРОДОНТОГРАММА (проф. Курляндский В.Ю.)

|                 |            | (11,5) |      |      |      |      | (7,5) |      |      |      |      | (11,5) |      |      |      |      |
|-----------------|------------|--------|------|------|------|------|-------|------|------|------|------|--------|------|------|------|------|
| Степень атрофии | более 7%   | 0      | 0    | 0    | 0    | 0    | 0     | 0    | 0    | 0    | 0    | 0      | 0    | 0    | 0    | 0    |
|                 | 7% - 0,75% | 0,5    | 0,75 | 0,75 | 0,45 | 0,35 | 0,4   | 0,25 | 0,3  | 0,3  | 0,25 | 0,4    | 0,45 | 0,45 | 0,25 | 0,4  |
|                 | 7% - 0,5%  | 1,0    | 1,5  | 1,5  | 0,9  | 0,9  | 0,75  | 0,5  | 0,6  | 0,6  | 0,5  | 0,75   | 0,9  | 0,9  | 1,0  | 1,5  |
|                 | 7% - 0,25% | 1,5    | 2,25 | 2,25 | 1,3  | 1,4  | 1,1   | 0,75 | 0,9  | 0,9  | 0,75 | 1,1    | 1,4  | 1,3  | 2,25 | 2,25 |
|                 | X          | 2,0    | 3,0  | 3,0  | 1,75 | 1,75 | 1,5   | 1,0  | 1,25 | 1,25 | 1,0  | 1,5    | 1,75 | 1,75 | 3,0  | 3,0  |
| Степень атрофии | X          | 8      | 7    | 6    | 5    | 4    | 3     | 2    | 1    | 1    | 2    | 3      | 4    | 5    | 6    | 7    |
|                 | 7% - 0,25% | 2,0    | 3,0  | 3,0  | 1,75 | 1,75 | 1,5   | 1,0  | 1,0  | 1,0  | 1,0  | 1,5    | 1,75 | 1,75 | 3,0  | 3,0  |
|                 | 7% - 0,5%  | 1,5    | 2,25 | 2,25 | 1,3  | 1,4  | 1,1   | 0,75 | 0,75 | 0,75 | 0,75 | 1,1    | 1,4  | 1,3  | 2,25 | 2,25 |
|                 | 7% - 0,75% | 1,0    | 1,5  | 1,5  | 0,9  | 0,9  | 0,75  | 0,5  | 0,5  | 0,5  | 0,5  | 0,75   | 0,9  | 0,9  | 1,0  | 1,5  |
|                 | более 7%   | 0,5    | 0,75 | 0,75 | 0,45 | 0,45 | 0,4   | 0,25 | 0,25 | 0,25 | 0,25 | 0,4    | 0,45 | 0,45 | 0,75 | 0,75 |
|                 |            | (11,5) |      |      |      |      | (7,5) |      |      |      |      | (11,5) |      |      |      |      |

ЗАКЛЮЧЕНИЕ: \_\_\_\_\_

План лечения

|    |    |    |    |    |    |    |    |    |    |    |    |    |    |
|----|----|----|----|----|----|----|----|----|----|----|----|----|----|
| 10 | 17 | 16 | 15 | 14 | 13 | 12 | 11 | 21 | 22 | 23 | 24 | 25 | 26 |
| 40 | 47 | 46 | 45 | 44 | 43 | 42 | 41 | 31 | 32 | 33 | 34 | 35 | 36 |

Осадки \_\_\_\_\_

Микроскопия осадка

1. Интегрированные клетки 1-2 в поле

Плоские \_\_\_\_\_

Полукруглые \_\_\_\_\_

2. Лейкоциты 1-2 в поле

3. Эритроциты 1-2 в поле

4. Пластины \_\_\_\_\_

Грибы \_\_\_\_\_

Зернистые \_\_\_\_\_

5. Клетки почечного эпителия \_\_\_\_\_

6. Слизь \_\_\_\_\_

7. Слизь \_\_\_\_\_

8. Бактерии \_\_\_\_\_

Анализ производил \_\_\_\_\_

« \_\_\_\_\_ » \_\_\_\_\_ 19 \_\_\_\_ г.

РФ  
Министерство  
здравоохранения

Утверждено Министерством  
здравоохранения РФ  
16.VII.1984 г.

наименование учреждения,  
производящего анализ

ИССЛЕДОВАНИЕ МОЧИ № 3

Гр Шурышевский С. В.

В учреждение отделение КВД

Корпус, отделение \_\_\_\_\_ для врача \_\_\_\_\_

Доставленное количество \_\_\_\_\_

Взвешивание \_\_\_\_\_ резак стекло

Удельная масса \_\_\_\_\_ Прозрачность мутная

Белок много

Альбумин \_\_\_\_\_

Сахар \_\_\_\_\_

Ацетон \_\_\_\_\_

Ацидоусная к-та \_\_\_\_\_

Желчные пигменты \_\_\_\_\_

Уробилин \_\_\_\_\_

Индикан \_\_\_\_\_

Диагностический \_\_\_\_\_

Случайные примеси \_\_\_\_\_

РСФСР  
Министерство здравоохранения Российской Федерации  
Краснодарский городской онкологический диспансер

ОТДЕЛЕНИЕ РЕАБИЛИТАЦИИ  
И ПРОФИЛАКТИКИ

4.04.2000 г.

Исследования в сексе исследованы;  
В поле зрения - клетки, которые  
имеют вид плоского эпителия в  
разной стадии кератизации;  
нейтрофильные лейкоциты;  
Трехклеточные стромы  
и фиброциты под другим  
микроскопом



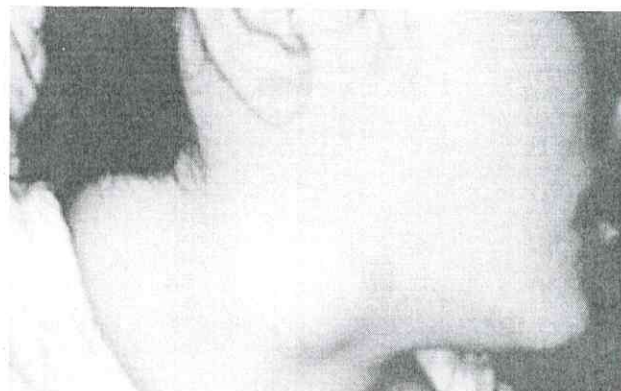

## СИТУАЦИОННАЯ ЗАДАЧА № 4

Больной О., 60 лет, обратился с жалобами на боль и припухлость в поднижнечелюстных и подподбородочной областях, повышенную температуру тела, слабость, утомляемость, снижение аппетита, нарушение сна, отсутствие боковых зубов на нижней челюсти, нарушение функции жевания.

Данные анамнеза свидетельствуют, что неделю назад появились боли постоянного характера в 38 зубе, усиливающиеся при накусывании на этот зуб. На следующие сутки появилась припухлость и боли в поднижнечелюстной области слева, которые постепенно усиливались. Боль и припухлость за последние сутки распространились в подподбородочную и поднижнечелюстную область противоположной стороны, резко ухудшилось общее состояние больного: появились озноб, слабость, утомляемость, повысилась температура до 39,0 С.

Из анамнеза также установлено, что на протяжении последних шести лет пациента беспокоят жалобы на кровоточивость дёсен, возникающую вначале при чистке зубов, в последующем при откусывании жёсткой пищи. Пациент также отмечает появляющуюся периодически болезненность дёсен при жевании, подвижность зубов, повышенную чувствительность их шеек при воздействии различных видов раздражителей. Больной

указывает, что в области жевательных зубов верхней челюсти справа у него периодически появлялась припухлость альвеолярной десны в области 18;17 зубов, сопровождающаяся значительной болью и выделением гнойного экссудата из-под десневого края. Последнее удаление зуба было полгода назад.

Объективно: в поднижнечелюстной и подподбородочной областях определяется припухлость мягких тканей, которая распространяется на переднюю верхнюю  $1/3$  шеи и в позадичелюстные области с обеих сторон. При пальпации в поднижнечелюстных и подподбородочной областях определяется плотный резко болезненный инфильтрат с чёткими границами. Кожа над инфильтратом гиперемирована, лоснится, в складку не собирается. Открывание рта свободное. Слизистая оболочка подъязычного пространства отёчная, гиперемирована, подъязычные валики отёчные и создают впечатление «второго языка». Язык приподнят к твёрдому нёбу, обложен серым налётом.

При осмотре также обращает на себя внимание гиперемия с цианозом межзубной, маргинальной и альвеолярной десны. Десневые сосочки отёчны, неплотно прилежат к поверхности зубов, конфигурация их изменена. Шейки зубов незначительно обнажены, зубы имеют подвижность 1-2 степени. При зондировании определяются пародонтальные карманы глубиной от 3 до 5 мм, а в области 18;17 зубов – 6 мм. Имеются обильные над- и поддесневые зубные отложения. ИГ по Грину-Вермиллиону составляет 2,4.

|       |   |   |   |   |   |   |   |           |   |   |   |   |   |   |   |
|-------|---|---|---|---|---|---|---|-----------|---|---|---|---|---|---|---|
| II II |   |   |   |   |   |   |   | II II     |   |   |   |   |   |   |   |
| с с с |   |   |   |   |   |   |   | с с с п 0 |   |   |   |   |   |   |   |
| 8     | 7 | 6 | 5 | 4 | 3 | 2 | 1 | 1         | 2 | 3 | 4 | 5 | 6 | 7 | 8 |
| 8     | 7 | 6 | 5 | 4 | 3 | 2 | 1 | 1         | 2 | 3 | 4 | 5 | 6 | 7 | 8 |
| R 0   |   |   |   |   |   |   |   | 0 0 0 Pt  |   |   |   |   |   |   |   |

Задание:

1. Поставьте предварительный диагноз.
2. Проведите дифференциальный диагноз.
3. Поставьте окончательный диагноз.
4. Наметьте план лечения.





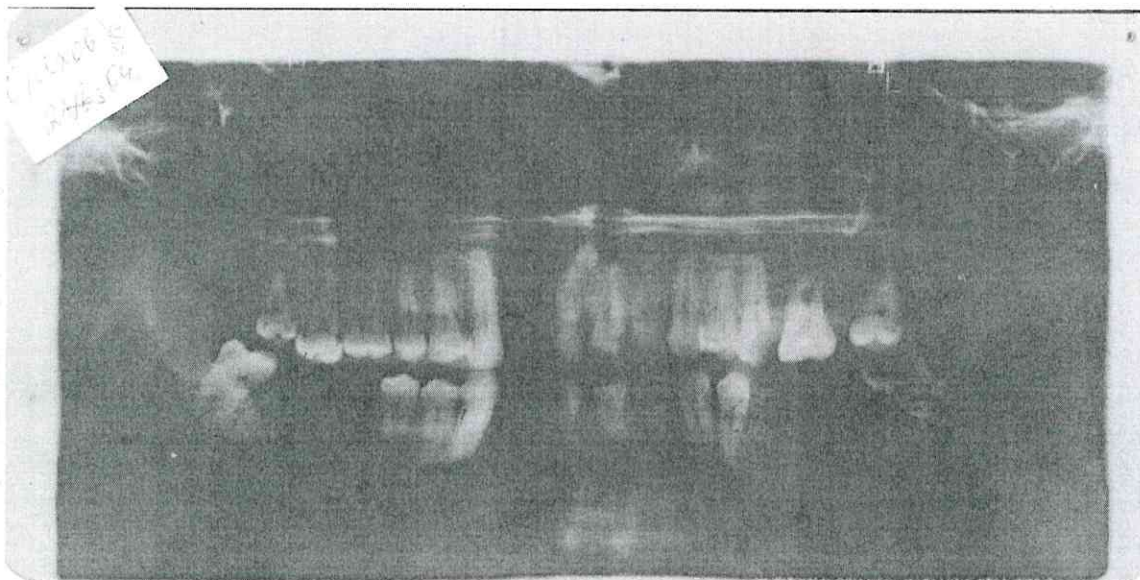

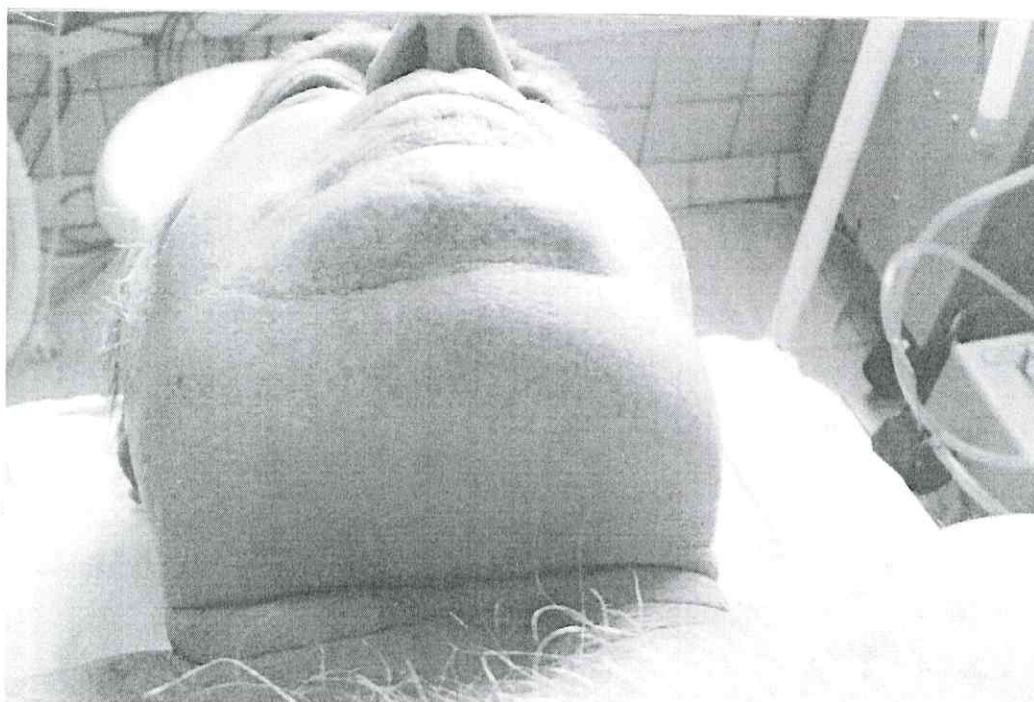

Полное имя пациента

Дата: Фамилия, имя, отчество

№ истории болезни

Подпись врача

### ПАРОДОНТОГРАММА (проф. Курляндский В.Ю.)

|                     |         | (11.5) |       |       |       |       | (7.5) |       |       |       |       | (11.5) |       |       |       |       |
|---------------------|---------|--------|-------|-------|-------|-------|-------|-------|-------|-------|-------|--------|-------|-------|-------|-------|
| Пациент             | Возраст | 0      | 1     | 2     | 3     | 4     | 0     | 1     | 2     | 3     | 4     | 0      | 1     | 2     | 3     | 4     |
|                     |         | 0.75%  | 0.75% | 0.75% | 0.75% | 0.75% | 0.75% | 0.75% | 0.75% | 0.75% | 0.75% | 0.75%  | 0.75% | 0.75% | 0.75% | 0.75% |
| Состояние пародонта | 0.75%   | 0.75%  | 0.75% | 0.75% | 0.75% | 0.75% | 0.75% | 0.75% | 0.75% | 0.75% | 0.75% | 0.75%  | 0.75% | 0.75% | 0.75% | 0.75% |
|                     | 0.75%   | 0.75%  | 0.75% | 0.75% | 0.75% | 0.75% | 0.75% | 0.75% | 0.75% | 0.75% | 0.75% | 0.75%  | 0.75% | 0.75% | 0.75% | 0.75% |
|                     | 0.75%   | 0.75%  | 0.75% | 0.75% | 0.75% | 0.75% | 0.75% | 0.75% | 0.75% | 0.75% | 0.75% | 0.75%  | 0.75% | 0.75% | 0.75% | 0.75% |
|                     | 0.75%   | 0.75%  | 0.75% | 0.75% | 0.75% | 0.75% | 0.75% | 0.75% | 0.75% | 0.75% | 0.75% | 0.75%  | 0.75% | 0.75% | 0.75% | 0.75% |
|                     |         | (11.5) |       |       |       |       | (7.5) |       |       |       |       | (11.5) |       |       |       |       |
| Пациент             | Возраст | 8      | 7     | 6     | 5     | 4     | 3     | 2     | 1     | 1     | 2     | 3      | 4     | 5     | 6     | 8     |
|                     |         | 0.75%  | 0.75% | 0.75% | 0.75% | 0.75% | 0.75% | 0.75% | 0.75% | 0.75% | 0.75% | 0.75%  | 0.75% | 0.75% | 0.75% | 0.75% |
| Состояние пародонта | 0.75%   | 0.75%  | 0.75% | 0.75% | 0.75% | 0.75% | 0.75% | 0.75% | 0.75% | 0.75% | 0.75% | 0.75%  | 0.75% | 0.75% | 0.75% | 0.75% |
|                     | 0.75%   | 0.75%  | 0.75% | 0.75% | 0.75% | 0.75% | 0.75% | 0.75% | 0.75% | 0.75% | 0.75% | 0.75%  | 0.75% | 0.75% | 0.75% | 0.75% |
|                     | 0.75%   | 0.75%  | 0.75% | 0.75% | 0.75% | 0.75% | 0.75% | 0.75% | 0.75% | 0.75% | 0.75% | 0.75%  | 0.75% | 0.75% | 0.75% | 0.75% |
|                     | 0.75%   | 0.75%  | 0.75% | 0.75% | 0.75% | 0.75% | 0.75% | 0.75% | 0.75% | 0.75% | 0.75% | 0.75%  | 0.75% | 0.75% | 0.75% | 0.75% |

Дата: 09.09.09

Врач: Курляндский В.Ю.

10 11 12 13 14 15 16 17 18 19 20 21 22 23 24 25 26 27 28 29 30 31 32 33 34 35 36 37 38 39 40 41 42 43 44 45 46 47 48 49 50 51 52 53 54 55 56 57 58 59 60 61 62 63 64 65 66 67 68 69 70 71 72 73 74 75 76 77 78 79 80 81 82 83 84 85 86 87 88 89 90 91 92 93 94 95 96 97 98 99 100

Полное имя пациента

Дата: 22.09

№ истории болезни

Пациент: \_\_\_\_\_

Врач: \_\_\_\_\_

Диагноз: \_\_\_\_\_

Лечение: \_\_\_\_\_

Прогноз: \_\_\_\_\_

Подпись: \_\_\_\_\_

Дата: \_\_\_\_\_

## СИТУАЦИОННАЯ ЗАДАЧА № 5

В клинику обратилась пациентка Ф., 40 лет, с жалобами на сильные боли в области верхней челюсти слева, припухлость мягких тканей лица слева, заложенность правой половины носа, головную боль, общую слабость, недомогание, подъем температуры тела до 40 °С, ознобы.

Кроме того, жалобы на подвижность мостовидного протеза во фронтальном отделе нижней челюсти и потерю боковых зубов на нижней челюсти.

Из анамнеза установлено, что 6 дней назад появились боли в области 26;25 зубов постоянного характера, усиливающиеся при жевании. Затем появилась припухлость

мягких тканей верхней челюсти справа. Интенсивность боли и припухлость ежедневно усиливались, за врачебной помощью не обращалась.

При объективном обследовании: общее состояние больной средней тяжести, кожный покров бледный, АД 95/60 мм рт. ст., пульс 110 уд. в мин., слабого наполнения. Местно: определяется асимметрия лица за счет припухлости мягких тканей подглазничной, щечной областей, верхнего и нижнего век слева. При пальпации в подглазничной области слева определяется плотный, резко болезненный инфильтрат. Кожа над инфильтратом напряжена, гиперемирована, в складку не собирается, лоснится. Отечность верхнего и нижнего век слева. Заложенность и гнойные выделения из левой половины носа. В полости рта имеется отечность околочелюстных мягких тканей с небной и вестибулярной сторон альвеолярного отростка верхней челюсти слева в области премоляров и моляров. При пальпации определяется плотный, резко болезненный «муфтообразный» инфильтрат с вестибулярной и небной сторон в области премоляров и моляров, подвижность этих зубов, выделение гноя из пародонтальных карманов. Перкуссия указанных зубов резко болезненная, 26;25 зубы имеют глубокие кариозные полости, выполненные размягченным дентином, зондирование устья корневых каналов безболезненное. На жевательной поверхности 27 зуба также имеется глубокая кариозная полость, заполненная размягченным дентином, полость зуба вскрыта, зондирование входа в полость зуба резко болезненно, сопровождается кровоточивостью, термопроба резко положительная, перкуссия безболезненная. Искусственная коронка на 42 зубе короткая, не доходит до десны на 1 мм. Мостовидный протез на нижней челюсти - подвижен, перкуссия 31;42 зубов слабо положительная.

|           |    |    |    |    |    |    |    |         |    |    |    |    |    |    |    |
|-----------|----|----|----|----|----|----|----|---------|----|----|----|----|----|----|----|
|           |    |    |    |    |    |    |    |         |    |    |    |    |    |    |    |
| К Л Л К Л |    |    |    |    |    |    |    | Pt Pt C |    |    |    |    |    |    |    |
| 18        | 17 | 16 | 15 | 14 | 13 | 12 | 11 | 21      | 22 | 23 | 24 | 25 | 26 | 27 | 28 |
| 48        | 47 | 46 | 45 | 44 | 43 | 42 | 41 | 31      | 32 | 33 | 34 | 35 | 36 | 37 | 38 |
| К Л       |    |    |    |    |    |    |    | 0 0 0 0 |    |    |    |    |    |    |    |
| I         |    |    |    |    |    |    |    |         |    |    |    |    |    |    |    |

### Задание:

Поставьте предварительный диагноз.

Определите дополнительные методы исследования.

Проведите дифференциальный диагноз и поставьте окончательный диагноз.

Наметьте план лечения и реабилитационные мероприятия.



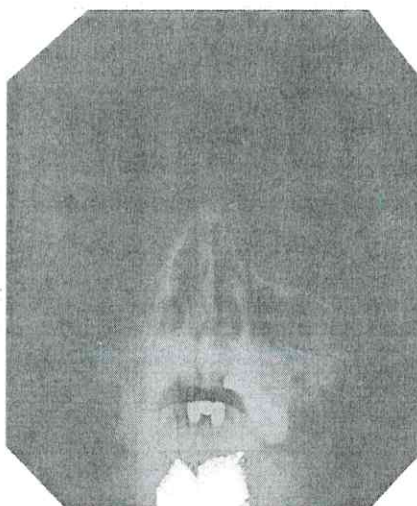

Кубанский государственный  
медицинский университет  
Институт стоматологии и челюстно-лицевой хирургии

**НАПРАВЛЕНИЕ**

С.И.О. \_\_\_\_\_

Возраст \_\_\_\_\_

Диагноз \_\_\_\_\_

Цели направления \_\_\_\_\_

Врач: \_\_\_\_\_

2017 г.

Лист 1 из 1

История болезни

Дата приема \_\_\_\_\_

Врач \_\_\_\_\_

Диагноз \_\_\_\_\_

Лечение \_\_\_\_\_

Результат \_\_\_\_\_

Примечание \_\_\_\_\_



### **Дополнительная литература:**

1. 555 заболеваний слизистой оболочки рта, языка и губ / Л.М. Цепов, Е.Л. Цепова, А.Л. Цепов. – М. : МЕД пресс-информ, 2015. – 224 с.
2. Максимовский, Ю.М. Терапевтическая стоматология : рук. к практ. зан. : учебное пособие / Ю.М. Максимовский, А.В. Митронин. – М.: ГЭОТАР-Медиа, 2012. – 432 с.
3. Операция удаления зуба : учеб. пособ. / Э.А. Базилян. – М.: ГЭОТАР-Медиа, 2016. – 144 с.
4. Ортопедическая стоматология (несъемное зубное протезирование) : учебник / О.Р. Курбанов. – М.: ГЭОТАР-Медиа, 2015. – 456 с.
5. Ортопедическая стоматология. Прикладное материаловедение : учебник / В.Н. Трезубов [и др.]. – М. : МЕД пресс-информ, 2014. – 368 с.
6. Основы дентальной имплантологии : учебное пособие / С.Ю. Иванов [и др.]. – М.: ГЭОТАР-Медиа, 2017. – 152 с.
7. Хирургическая стоматология : учебник / В.В. Афанасьев. – М.: ГЭОТАР-Медиа, 2015. – 792 с.
8. Эндодонтия : учебное пособие / Э.А. Базилян, Л.В. Волочкова, Г.И. Лукина. – М.: ГЭОТАР-Медиа, 2016. – 280 с.

### **Электронные версии журналов**

1. Научная электронная библиотека: [www.elibrary.ru](http://www.elibrary.ru)
2. Общественные и официальные службы Министерство здравоохранения РФ - <https://www.rosminzdrav.ru/>
3. Всемирная организация здравоохранения - <http://www.who.int/ru/>
4. Англоязычная база данных медицинских публикаций PubMed <https://www.ncbi.nlm.nih.gov/pubmed/>