

Клинико-морфологическая характеристика синдрома EVALI (болезнь вейперов)

Подготовила: Борисова А. В. 7 группа 3 лечебный факультет

Преподаватель: Веревкин А А



Понятие и этиология EVALI

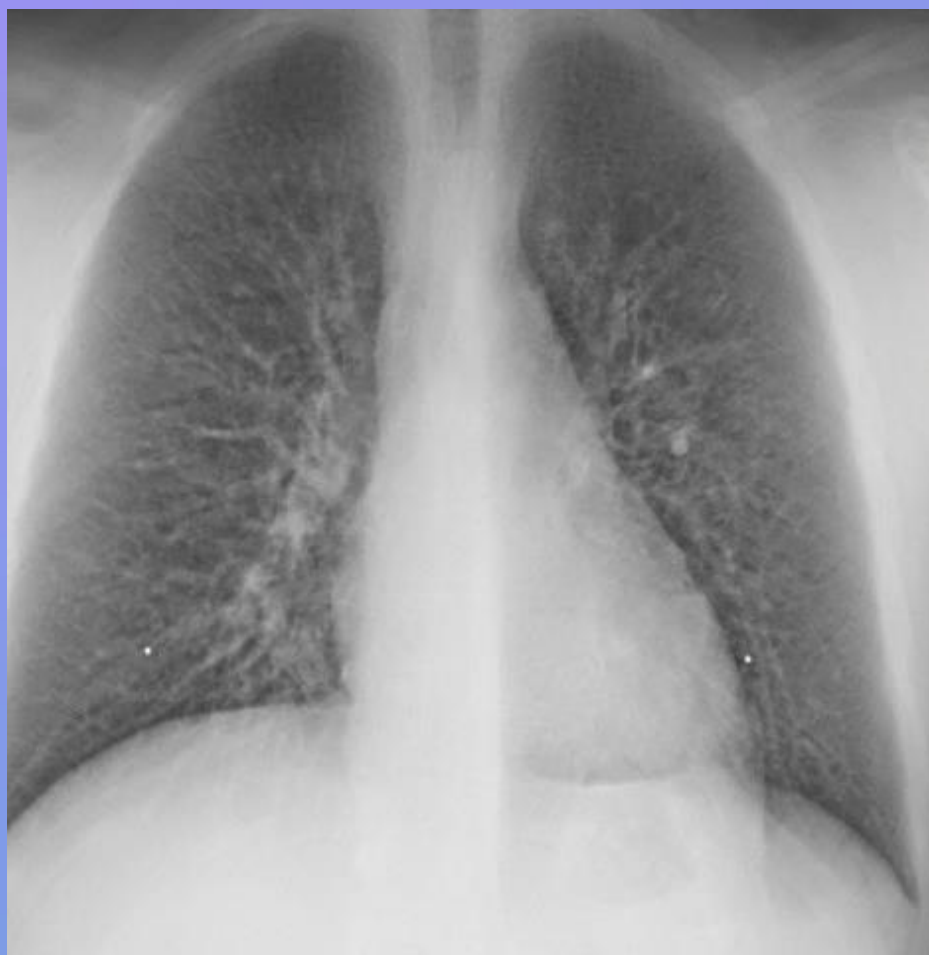

Здоровые легкие

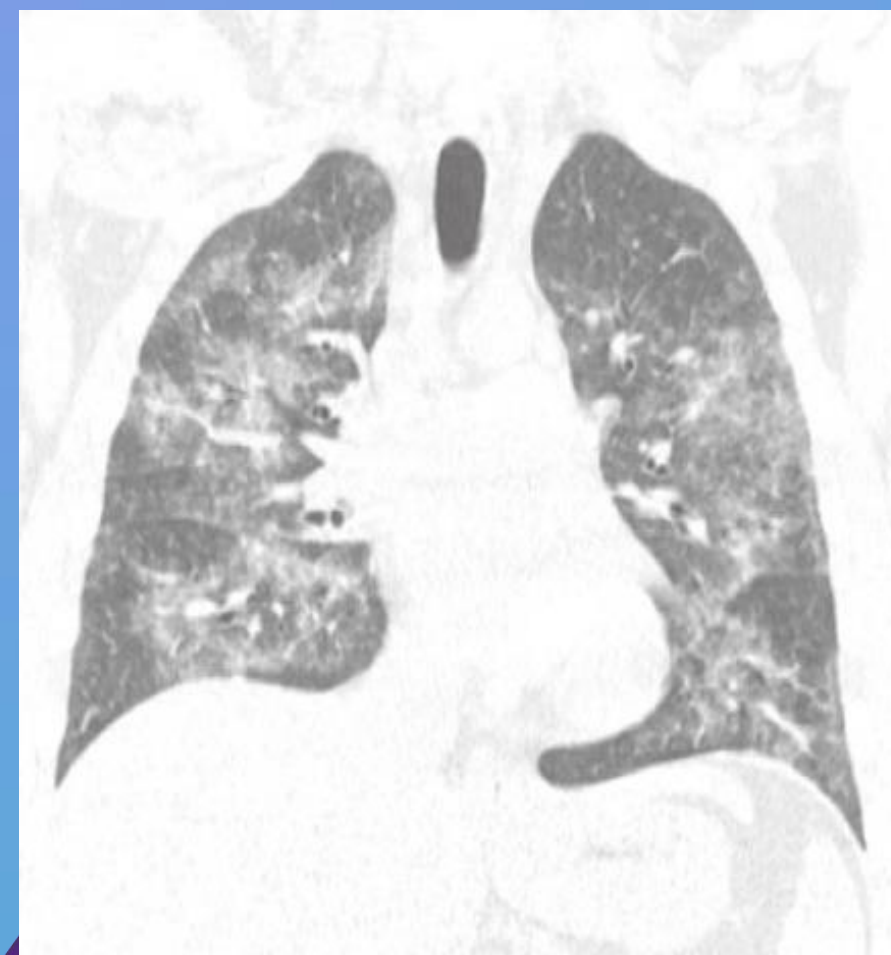

Через 3 дня курения Вейпа

Симптомы и патология

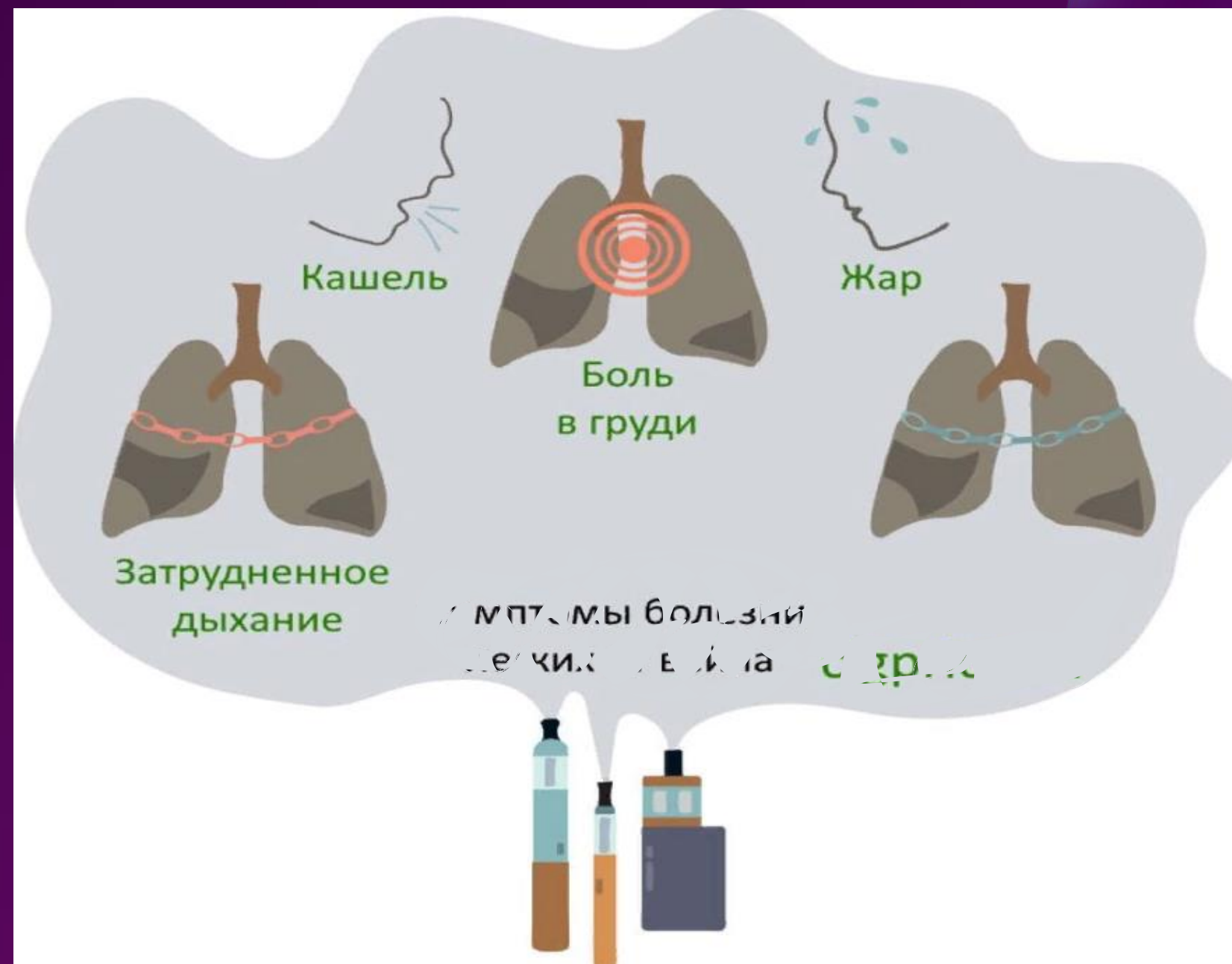

КТ. ИНФИЛЬТРАТ В ВИДЕ МАТОВОГО СТЕКЛА

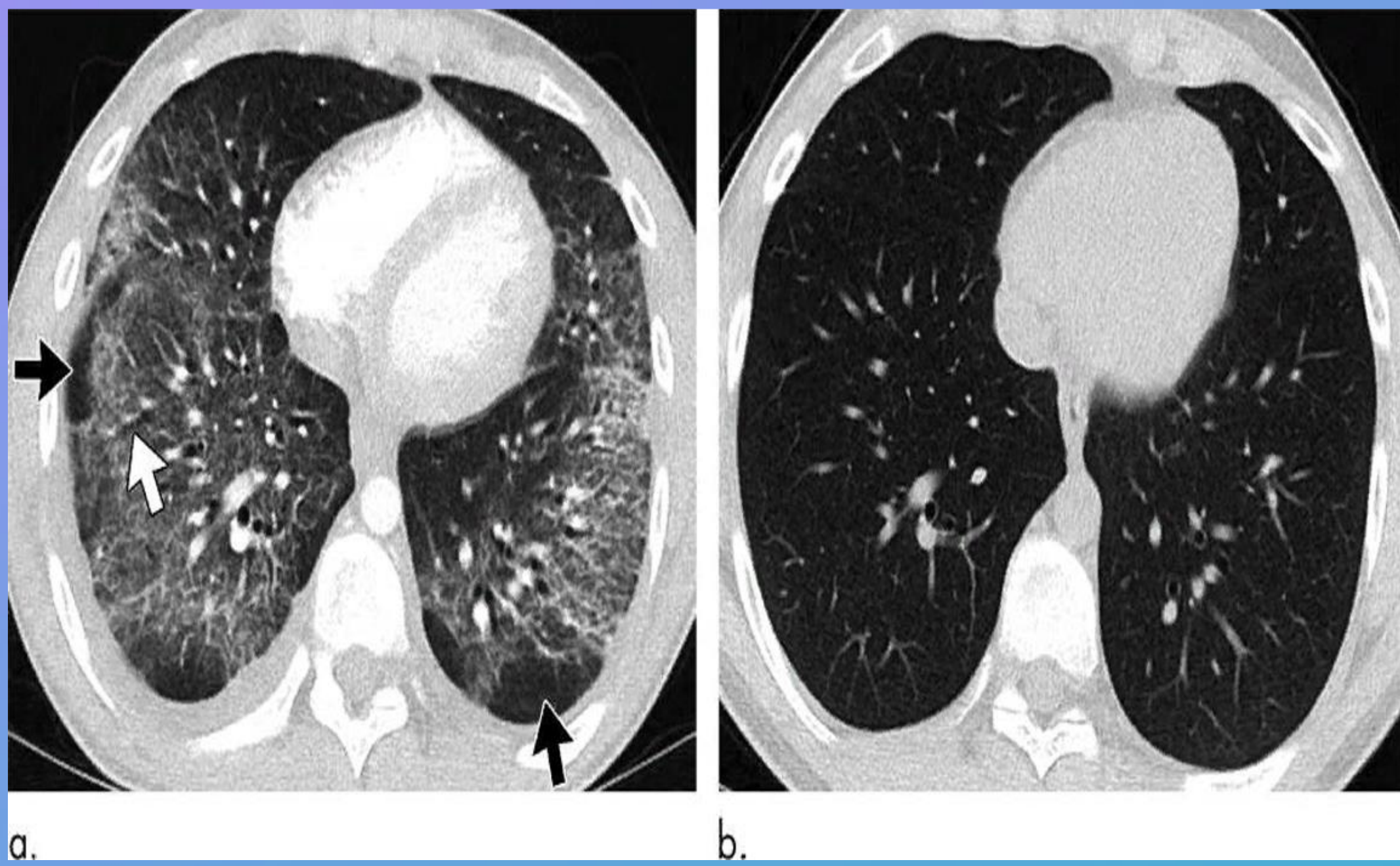

КТ ПЕРЕДНИХ И ЗАДНИХ ОТДЕЛОВ ЛЕГКИХ

-> Выраженная организация

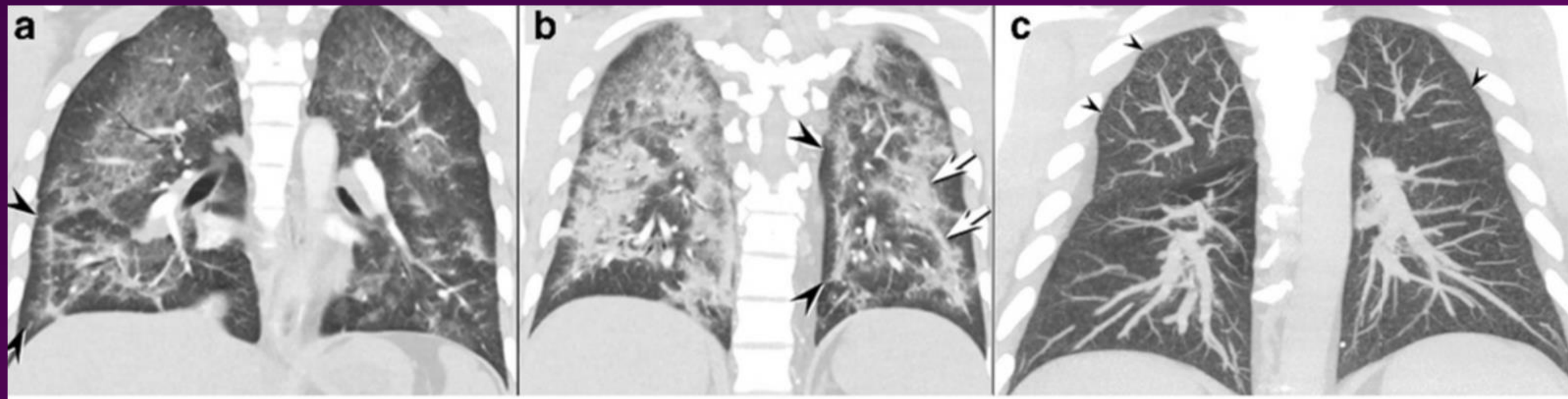

«БАЛ»- Бронхиоальвеолярный лаваж больного EVALI

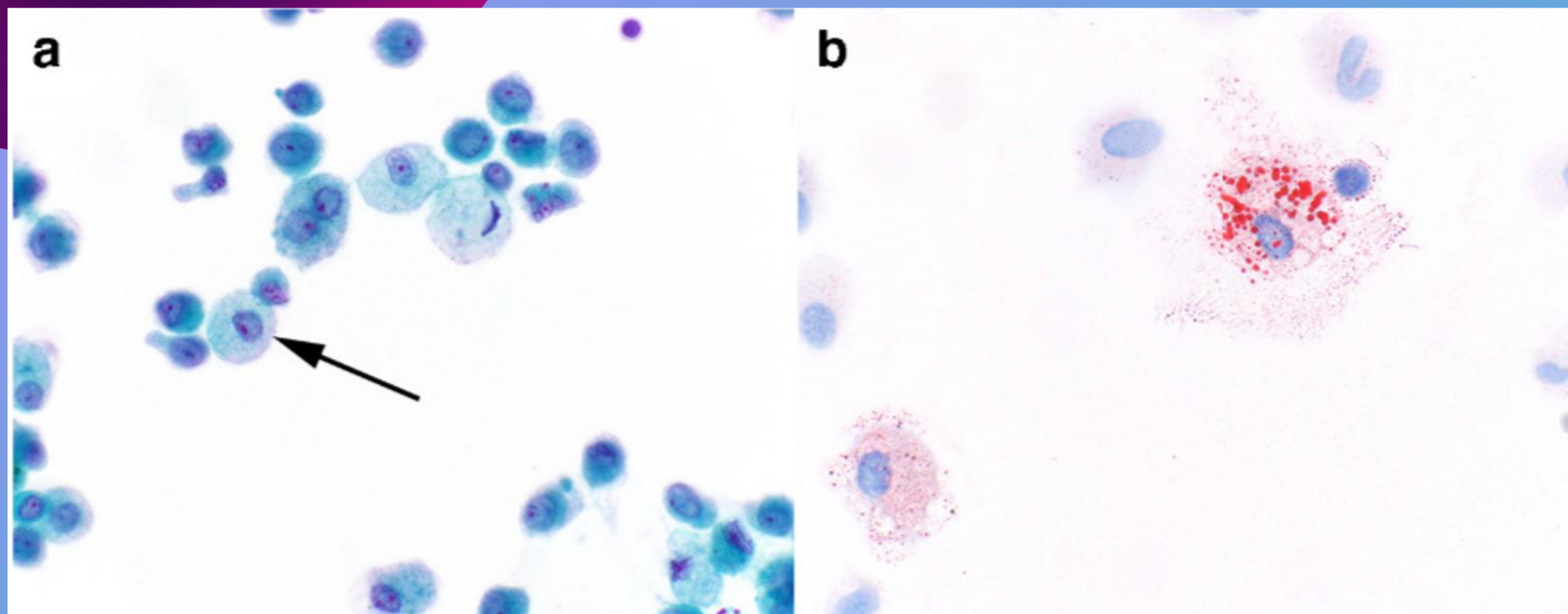

ОБЗОРНАЯ МОРФОЛОГИЧЕСКАЯ КАРТИНА БОЛЕЗНИ EVALI

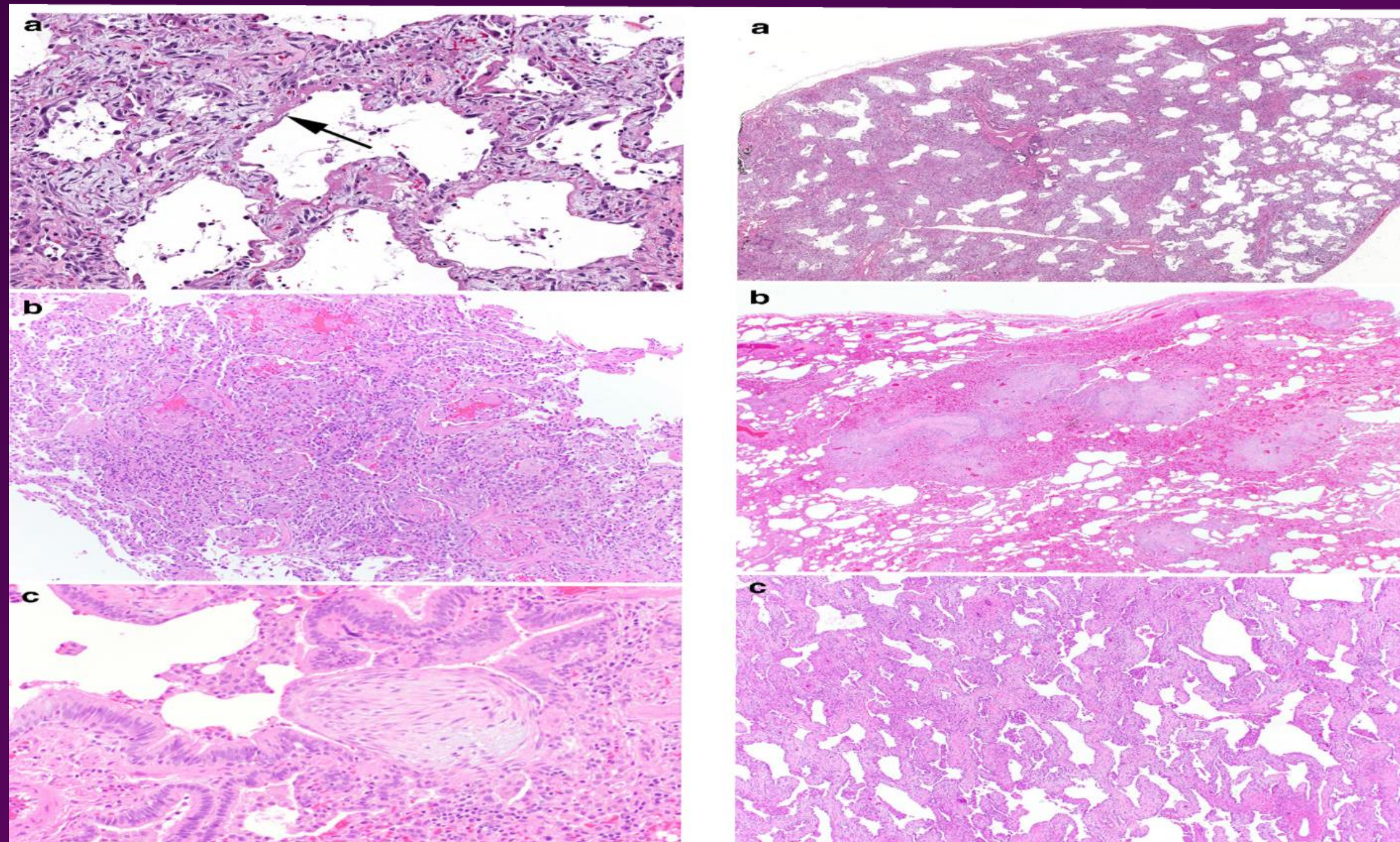

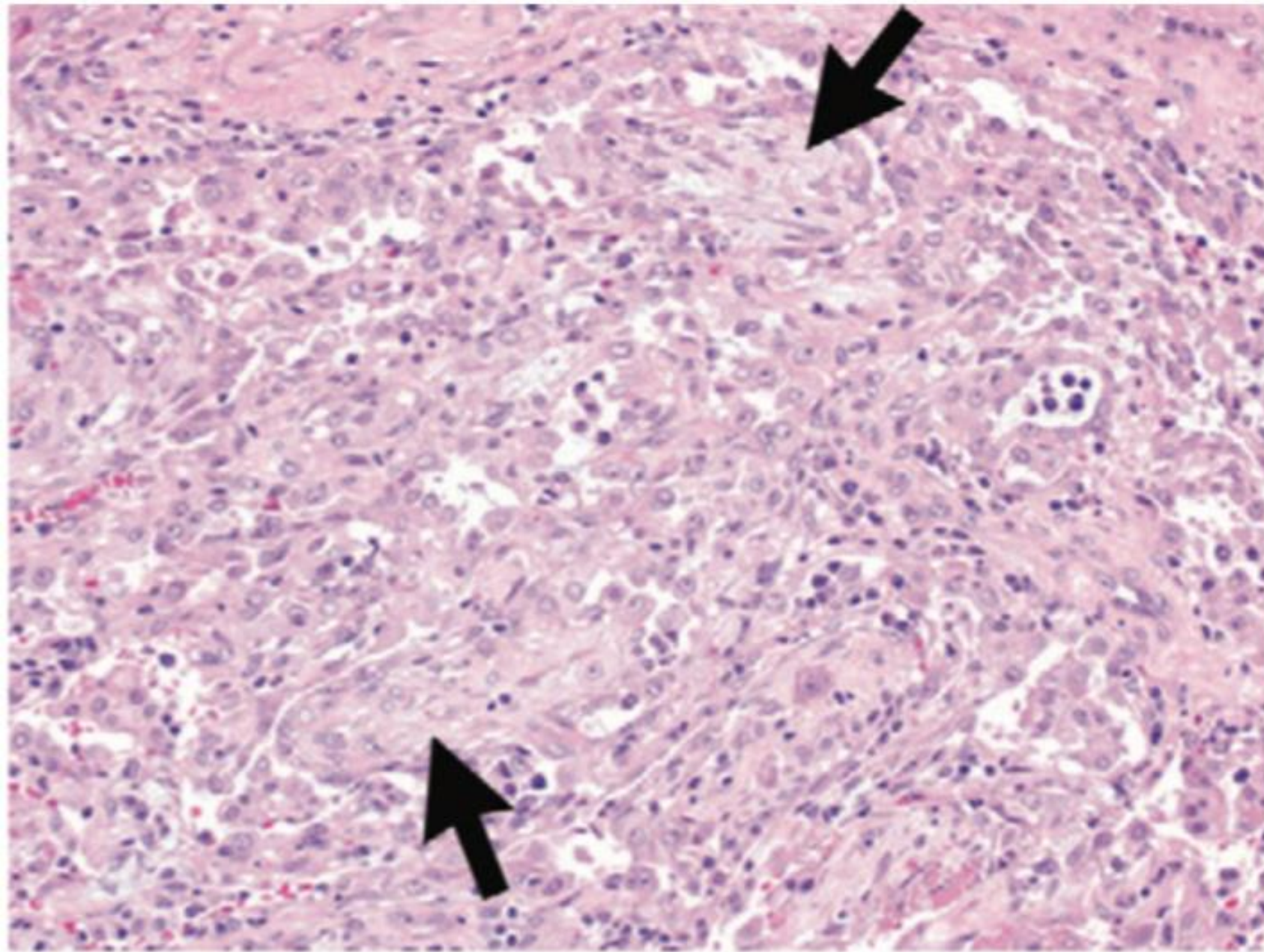

а. Организующая пневмония.



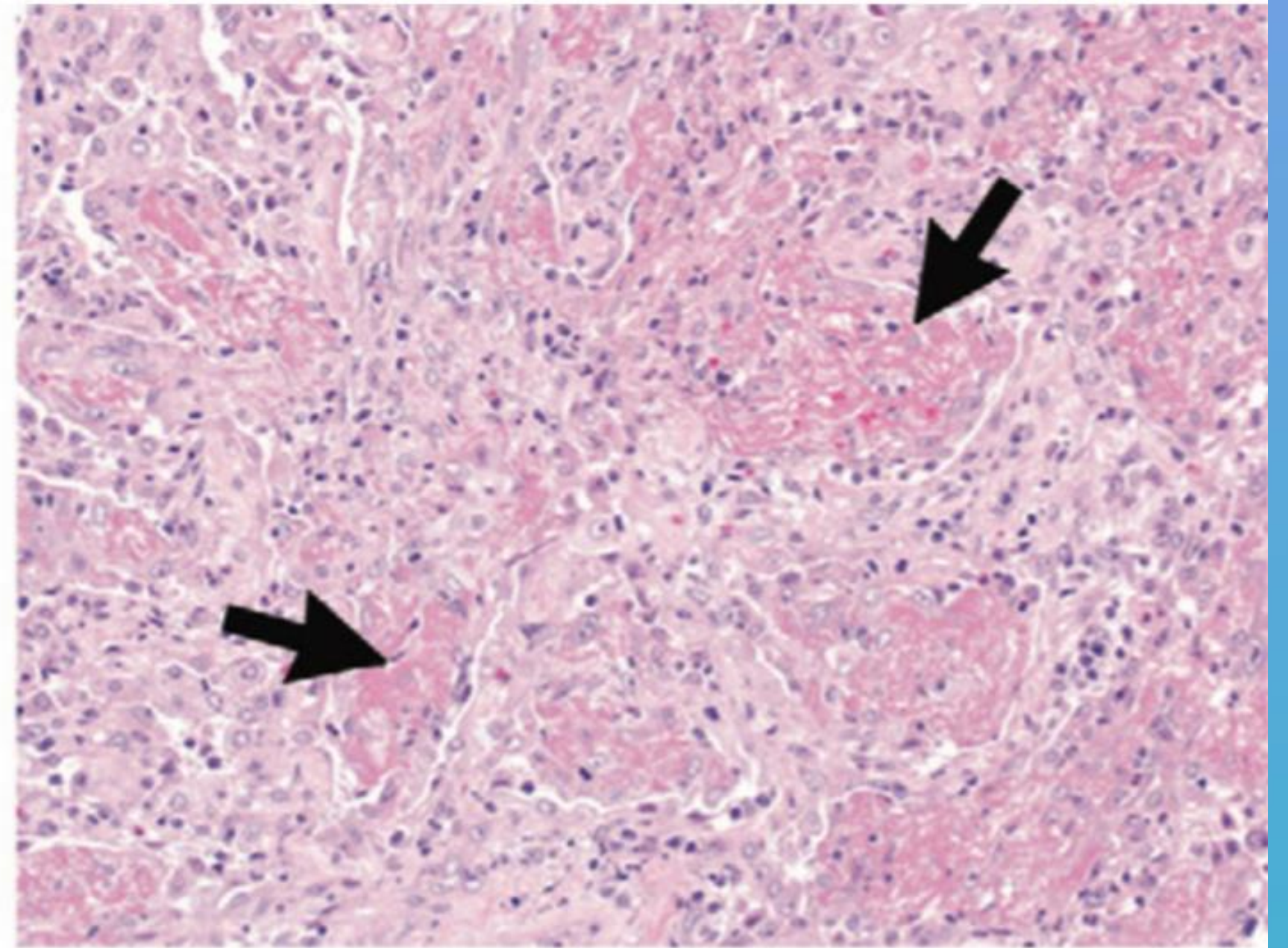

б. Острый фиброзный пневмонит с шариками внутриальвеолярного фибрина.



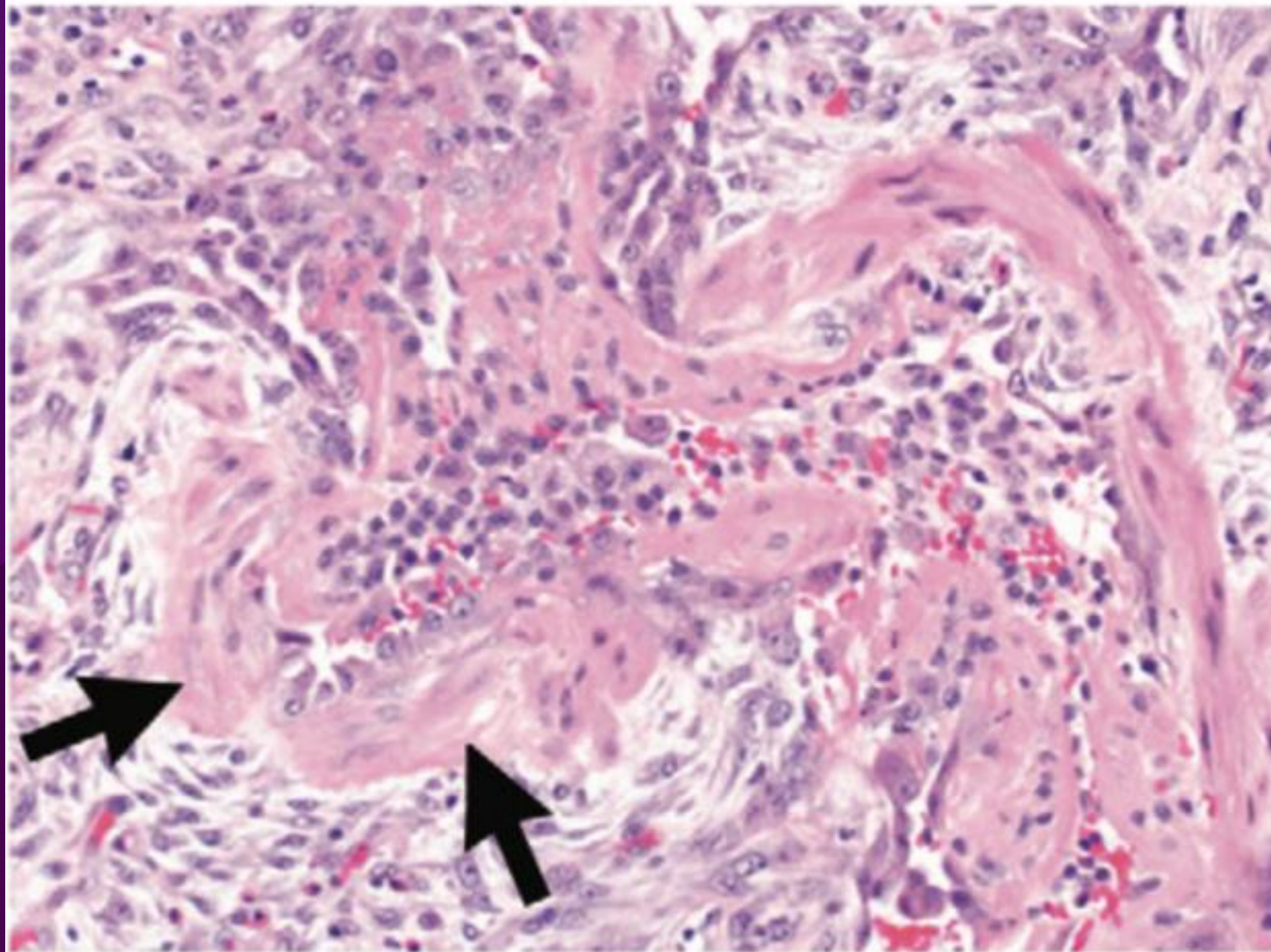

c. Диффузное альвеолярное повреждение с гиалиновыми мембранами



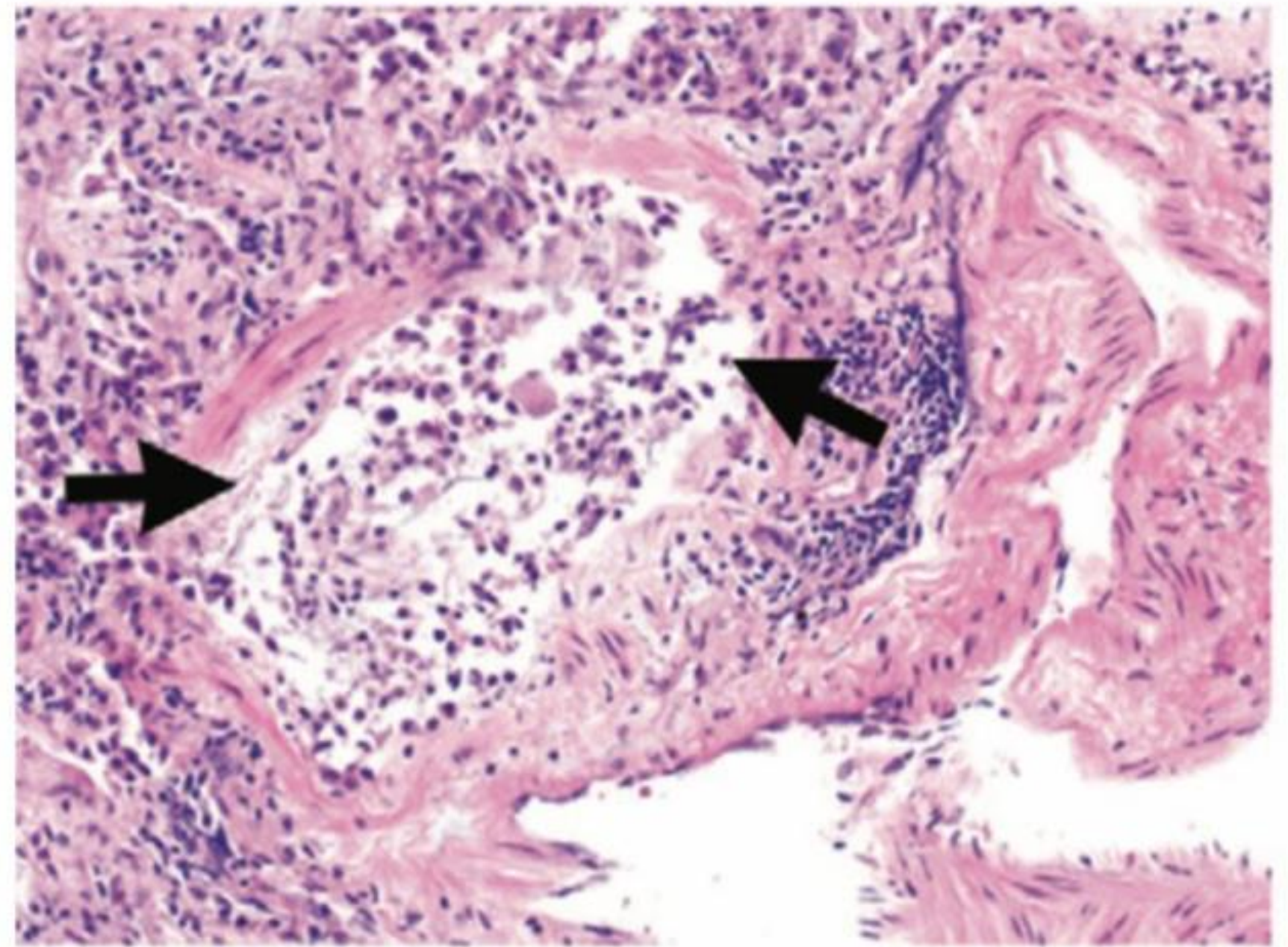

d. Бронхиолит с изъязвлением слизистой оболочки бронхов



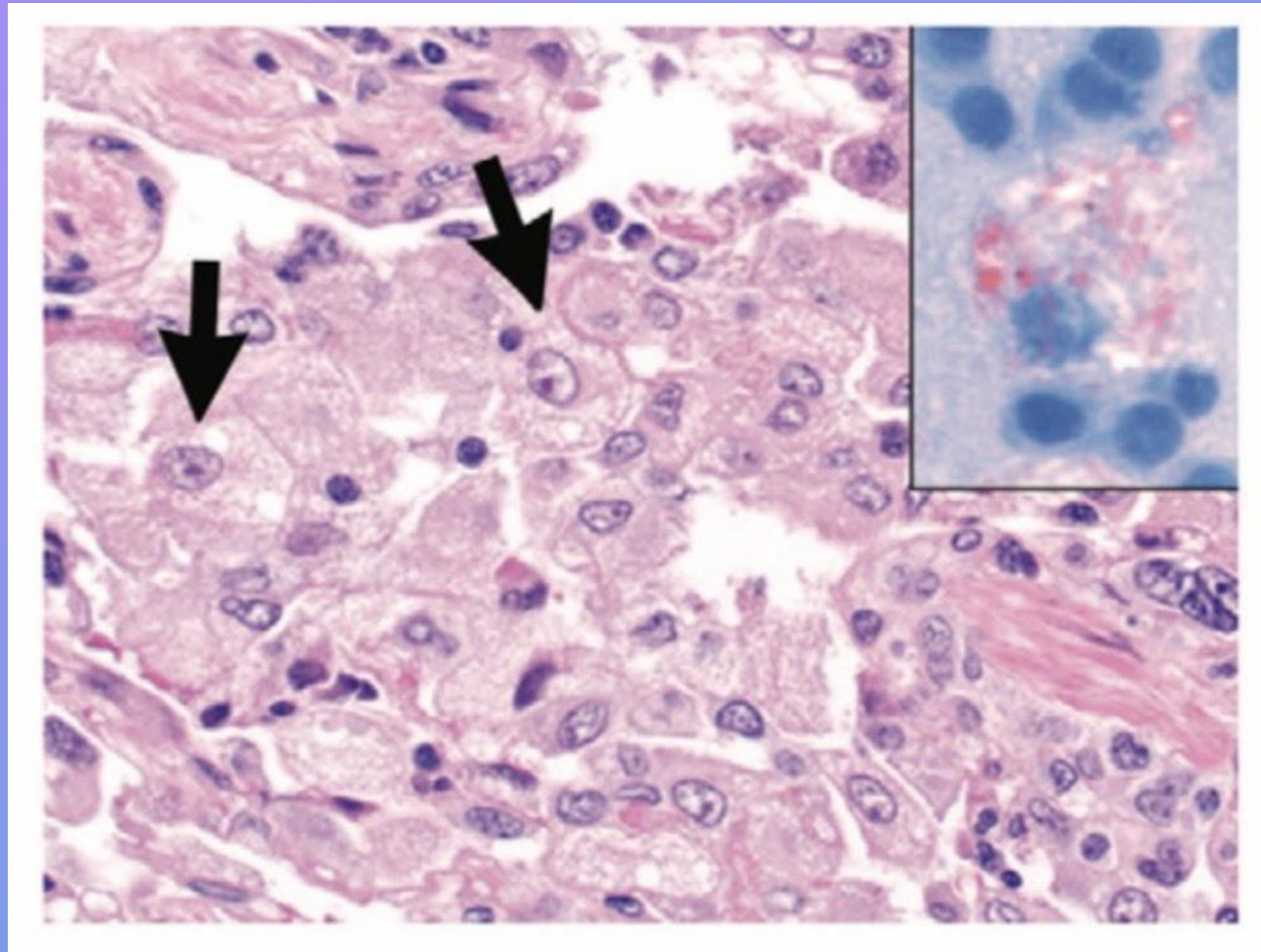

**ПЕНИСТЫЕ
КЛЕТКИ В
АЛЬВЕОЛЯРНОМ
ПРОСТРАНСТВЕ**

— РЕНТГЕНОДИАГНОСТИКА

»

— БРОНХОСКОПИЯ

»

— ЛАБОРАТОРНЫЕ ИССЛЕДОВАНИЯ

»

Диагностика

Осложнения



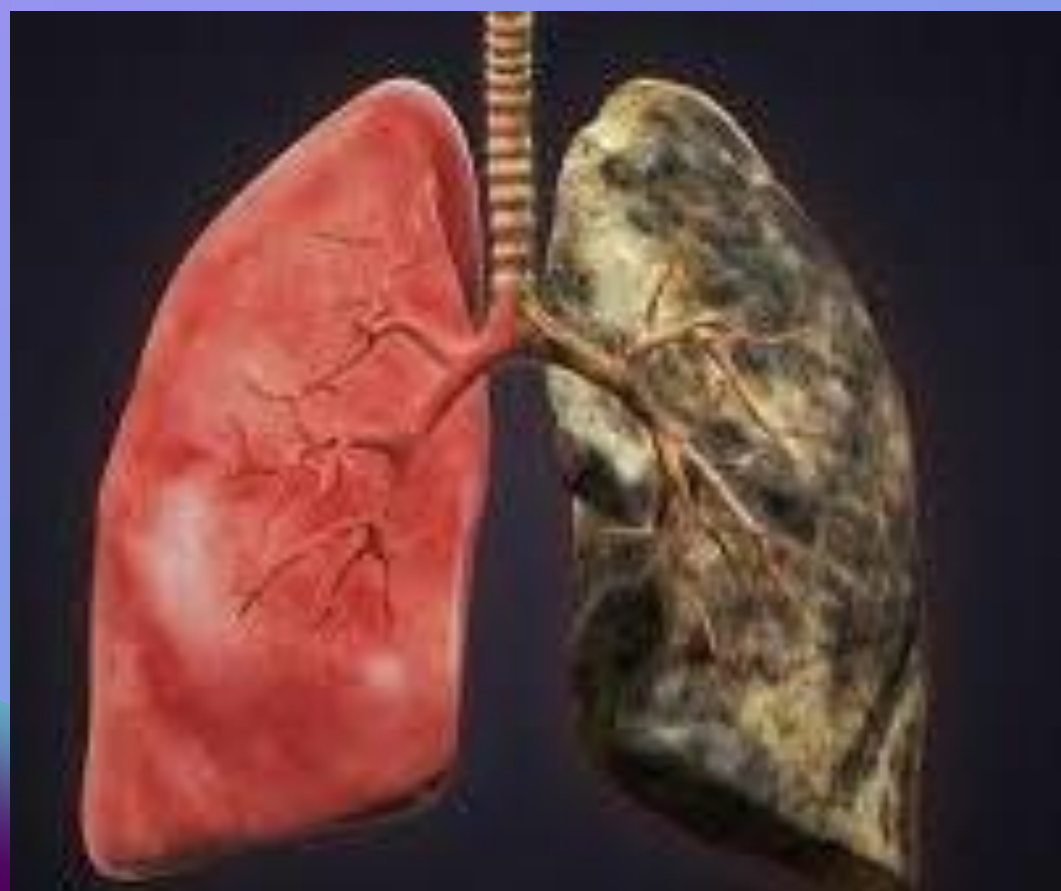

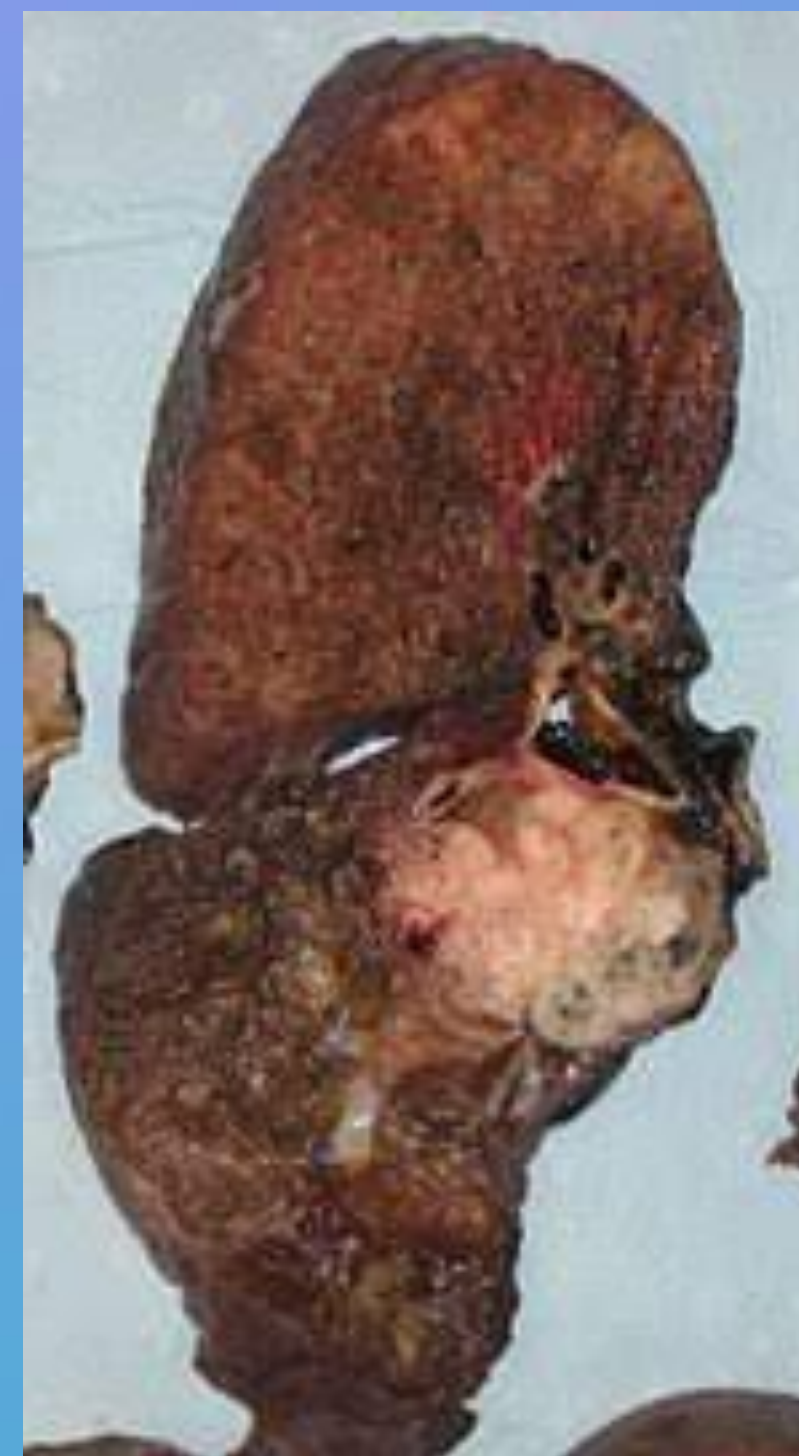

СПАСИБО ЗА ВНИМАНИЕ!